



TITLE:

陰茎海綿体膿瘍を初期症状とした 陰茎壊疽性膿皮症の1例—新しい病 態の可能性に向けた提唱—

AUTHOR(S):

飯田, 啓太郎; 水野, 健太郎; 河合, 憲康; 伊藤, えりか;
新谷, 洋一; 森田, 明理; 郡, 健二郎

CITATION:

飯田, 啓太郎 ...[et al]. 陰茎海綿体膿瘍を初期症状とした陰茎壊疽性膿皮症の1例—新しい病態の可能性に向けた提唱—. 泌尿器科紀要 2015, 61(3): 115-119

ISSUE DATE:

2015-03

URL:

<http://hdl.handle.net/2433/197716>

RIGHT:

許諾条件により本文は2016/04/01に公開

陰茎海綿体膿瘍を初期症状とした陰茎壊疽性膿皮症の1例

—新しい病態の可能性に向けた提唱—

飯田啓太郎¹, 水野健太郎¹, 河合 憲康¹, 伊藤えりか²新谷 洋一², 森田 明理², 郡 健二郎¹¹名古屋市立大学大学院医学研究科腎・泌尿器科学分野²名古屋市立大学大学院医学研究科加齢・環境皮膚科学

A CASE OF ABSCESS OF CORPUS CAVERNOSUM AS AN EARLY SYMPTOM OF PENILE PYODERMAL GANGRENOSUM: WE PROPOSE THE POSSIBILITY OF A NEW PATHOGENIC FINDING

Keitaro IIDA¹, Kentaro MIZUNO¹, Noriyasu KAWAI¹, Erika ITO²,Yoichi SHINTANI², Akimichi MORITA² and Kenjiro KHORI¹¹The Department of Nephro-Urology, Nagoya City University Graduate School of Medical Sciences²The Department of Geriatric and Environmental Dermatology,

Nagoya City University Graduate School of Medical Sciences

A 76-year-old man with a mass on the penis and a pain during nighttime erection was referred to our institution. T2-weighted magnetic resonance imaging showed a high-intensity area in the dorsal part of corpus cavernosum. We diagnosed him with the abscess of corpus cavernosum. Surgical drainage and chemotherapy had been performed for 3 years. However, it recurred consistently and developed several cutaneous draining fistulae. The abscess culture was sterile. Skin biopsy revealed a diagnosis of penile pyoderma gangrenosum, which was treated successfully with prednisolone and an immunosuppressive drug. Twenty nine cases of the abscess of corpus cavernosum have been reported in the literature. Most of the recurrent cases tend to be idiopathic corpus cavernosum abscess with sterile culture and finally penectomy is performed. Based on this case, we propose a new notion that corpus cavernosum abscess can be an early symptom of pyoderma gangrenosum.

(Hinyokika Kiyo 61 : 115-119, 2015)

Key words : Abscess, Corpus cavernosum, Penis, Pyodermal gangrenosum, Steroid

結 言

私たちは、特発性で無菌性の陰茎海綿体膿瘍を経験した。通常の膿瘍の治療を行ったが、約3年間にわたり再発を繰り返したため、壊疽性膿皮症を疑いステロイドならびに免疫抑制薬で治療を行ったところ、急激に寛解した。これまでに陰茎海綿体膿瘍の報告は本症例を含め29例みられるが、特発性で無菌性の陰茎海綿体膿瘍の大半では、再発を繰り返し陰茎切断術をされている。それらの症例の中には、本症例のように壊疽性膿皮症が含まれているものと推察される。陰茎海綿体膿瘍を初期症状とした壊疽性膿皮症という新しい病態がある可能性の提唱を込めて報告する。

症 例

患 者 : 76歳, 男性

主 訴 : 陰茎背側の腫瘍, 夜間勃起時の陰茎部痛

既往歴 : 69歳時, 約5 cm にわたる原因不明の前部尿道狭窄に対して内視鏡的尿道切開術を施行された。

術後も尿道狭窄の再発を認め、月1回程度の自己尿道拡張をしていた。なお全身性の炎症性疾患を認めていない。

現病歴 : 73歳時に、陰茎背側の腫瘍に気付いていたが症状が特になかったので受診しなかった。76歳時、夜間勃起時の陰茎部痛を自覚し、前医を受診した。MRI 検査で陰茎膿瘍を指摘され、治療目的に当科へ紹介となった。

入院時現症 : 発熱なし。陰茎皮膚の発赤は認めなかった。陰茎背側に母指頭大の弾性軟の腫瘍を触知したが、外観上腫瘍を認識できなかった。自発痛や圧痛を認めなかったが、夜間勃起時に痛むということがあったので、プロスタグランジン E1 10 µl を海綿体注射し勃起させたところ、陰茎部の疼痛がみられ、腫瘍は外観上も明らかになった (Fig. 1)。

検査所見 : 末梢血液像・血液生化学検査は白血球 5,000/µl, 好中球54.2%, CRP 0.06 mg/dl と炎症反応はなかった。また血糖値は 91 mg/dl と正常であった。



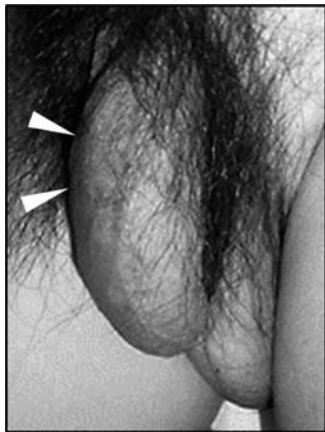

Fig. 1. A 4 cm mass was palpable in the dorsal part of erectile penis injected with prostaglandin (arrow).

検尿検査は赤血球 1 未満/HPF, 白血球 1 未満/HPF, 尿培養検査は陰性であった。

画像所見：入院時の MRI T2 強調画像では、陰茎背



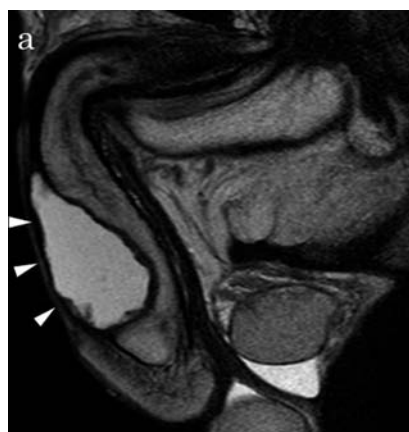

sagittal



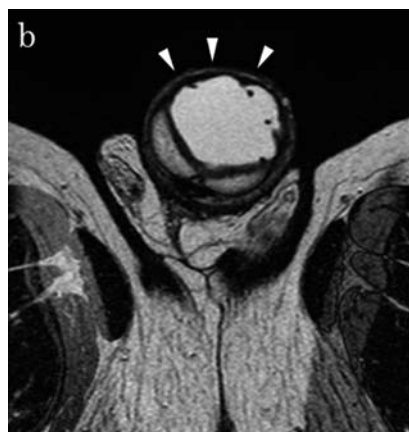

horizontal

Fig. 2. a) T2-weighted magnetic resonance imaging of the penile mass. There was a $45 \times 30 \times 25$ mm high-intensity area in the dorsal part of the corpus cavernosum (arrow). b) The wall of the mass was irregular and thickened. The mass compressed bilaterally with corpus cavernosum.

側に $45 \times 30 \times 25$ mm 大の高信号域を呈する腫瘤を認めた。腫瘤壁は不整で肥厚しており、腫瘤は外側から両側陰茎海綿体を圧排していた (Fig. 2)。また逆行性尿道造影では尿道と腫瘤との交通性は認めなかった。

経過：陰茎海綿体の腫瘤に対して切開排膿を施行した。陰茎背側の皮膚を縦に 2 cm 切開し、Buck 筋膜を開放すると肥厚した腫瘤壁を認め、腫瘤壁を切開するとその内部には混濁した黄色の液体を 20 ml 吸引した。腫瘤壁は周囲と癒着し、腫瘤を一塊とした摘出は不可能であったため、同部位にドレーンを留置し閉創した。貯留液培養は結核菌、嫌気性菌を含め陰性であった。腫瘤壁の病理組織像は、多数の組織球と肉芽組織および線維芽細胞の増生を認め、陰茎海綿体膿瘍と診断した。

術後ピペラシリンを 4 日間使用し、創部は治癒したが、2 カ月経過したところで創部から少量の浸出液の排出があり、膿瘍の再発を認めたため、再度切開排膿を行った。膿瘍の再発であったため、今回は閉創せず開放創とした。再発膿瘍の培養からは MRSA が検出された。バンコマイシン点滴を 4 日間、その後はミノマイシン内服を 2 週間投与した。創部は肉芽が形成されほぼ上皮化したが完全に治癒することはなく、小さな瘻孔を各所に形成した。瘻孔からはわずかな浸出液があり、同部位の圧痛を認めた。

約 3 年間瘻孔の洗浄ならびに切開排膿や持続吸引を繰り返したが改善しなかった。本人からの希望もあり陰茎切断術を考慮したが、関東から本院を頼って来院している患者であったことから、陰茎切断術に踏み切ること躊躇し、何か新たな治療法の手がかりはないかと考え、皮膚生検を施行した。真皮内に血管増生ならびに好中球・リンパ球浸潤を認め、組織所見とそれまでの症状経過から壊疽性膿皮症を疑い (Fig. 3)、プレドニゾロン 20 mg 内服を開始したところ、疼痛

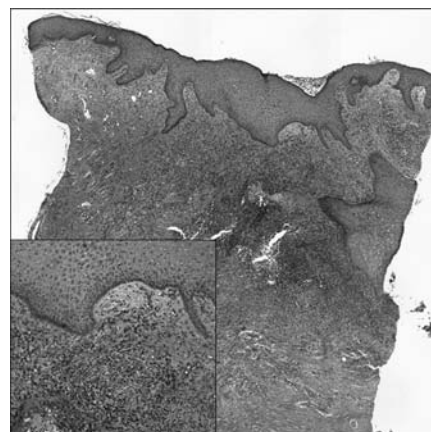

Fig. 3. Histological finding of skin biopsy shows severe proliferation of vessels and a cluster of neutrophils and lymphocytes in the dermal area (hematoxylin-eosin stain, original magnification $\times 10$, inset $\times 100$).

は軽減し瘻孔からの浸出液も消失した。プレドニゾロンを5カ月かけて20 mg から5 mg まで漸減したが、漸減期間が短かったためか陰茎背側の創部に5 mm 大の硬結が出現し圧痛をみたため、プレドニゾロンを再度20 mg に増量し、さらに壊疽性膿皮症の治療法であるシクロスポリン100 mg, ミノマイシン100 mg を追加した。ミノマイシンは10週間投与した。その後12カ月かけてプレドニゾロンを7.5 mg まで漸減した。プレドニゾロンを開始してから1年5カ月経過した。現在創部は皮下組織が欠損し、白膜が露出した状態であるが、浸出液はなく治癒している (Fig. 4)。

考 察

陰茎海綿体膿瘍の国内外における報告は、私たちが調べた限り本症例を含め29例みられた (Table 1)¹⁻²⁷⁾。Table 1 をみると、「特発性で、起炎菌が陰性で、再発を来す症例は陰茎切断術を余儀なくされ



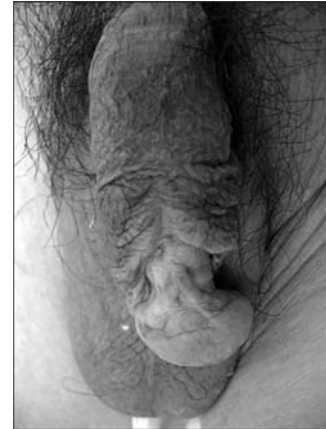

Fig. 4. The appearance of the penis 12 months after the treatment for pyoderma gangrenosum.

る」という注目すべき共通がほぼ見られることに気がつく。

再発を来した症例は本症例を含め10例だが、その

Table 1. Characteristics of patients with abscess of corpus cavernosum reported in the literature

著者	発表年	年齢	原因	起炎菌	再発	陰茎切断	主訴
中島 ¹⁾	1986	32	特発性	<i>Citrobacter</i> , <i>Enterococcus</i> , <i>Serratia</i> (初期培養は不明)	あり	あり	腫脹
西田 ²⁾	1987	79	特発性	陰性	あり	あり	腫脹, 疼痛
星野 ³⁾	1999	66	特発性	陰性	あり	あり	腫脹, 疼痛
指出 ⁴⁾	2001	58	特発性	陰性	あり	あり	腫脹
Ehara ⁵⁾	2007	54	特発性	陰性	あり	あり	腫脹, 疼痛
Sater ⁶⁾	1989	38	特発性	陰性	あり	なし	発熱, 腫脹, 疼痛
亀田 ⁷⁾	1998	72	特発性	陰性	あり	なし	腫脹
河村 ⁸⁾	2002	84	特発性	陰性	あり	なし	腫脹
本症例	2014	76	特発性	陰性	あり	なし	腫脹, 疼痛
Dempster ⁹⁾	2013	32	特発性	陰性	なし	なし	発熱, 腫脹, 疼痛
Yachia ¹⁰⁾	1990	73	特発性	<i>Tuberculous mycobacterium</i>	なし	なし	尿勢低下
Kropman ¹¹⁾	1993	56	特発性	<i>Staphylococcus</i>	なし	なし	腫脹, 疼痛
Koksal ¹²⁾	1999	33	特発性	<i>Staphylococcus</i>	なし	なし	発熱, 腫脹, 疼痛
高橋 ¹³⁾	2005	76	特発性	<i>Staphylococcus</i> , <i>Flavobacterium</i>	なし	なし	腫脹, 疼痛, 尿閉
Sagar ¹⁴⁾	2005	19	特発性	<i>Staphylococcus</i>	なし	なし	腫脹, 疼痛
南 ¹⁵⁾	2006	50	特発性	<i>Bacteroides</i> , <i>Fusobacterium</i>	なし	なし	発熱, 排尿時痛
南 ¹⁵⁾	2006	70	特発性	<i>Klebsiella</i> , <i>Streptococcus</i> , <i>E. coli</i> , 嫌気性菌	なし	なし	疼痛
Thanos ¹⁶⁾	2011	45	特発性	<i>Streptococcus</i> , <i>E. coli</i>	なし	なし	発熱, 腫脹, 疼痛
Kumabe ¹⁷⁾	2013	60	特発性	<i>E. coli</i>	なし	なし	発熱, 腫脹, 疼痛
Brennan ¹⁸⁾	2013	56	特発性	<i>Streptococcus</i>	なし	なし	腫脹, 疼痛
Peppas ¹⁹⁾	1988	57	プロステシス	<i>Candida albicans</i>	なし	なし	腫脹
川畠 ²⁰⁾	1989	56	プロステシス	不明	なし	なし	発熱, 腫脹, 疼痛
影林 ²¹⁾	1991	25	プロステシス	陰性	なし	なし	発熱, 腫脹, 疼痛
Niedrach ²²⁾	1989	33	外傷	<i>Streptococcus</i> , <i>Bacteroides</i> 他多数	なし	なし	発熱, 腫脹, 疼痛
野口 ²³⁾	1990	61	パラコート	認めるが詳細不明	なし	なし	腫脹, 膿汁排出
春日 ²⁴⁾	2008	63	DM	陰性	なし	なし	発熱, 腫脹, 疼痛
Reshaid ²⁵⁾	2010	37	陰茎折症	不明	なし	なし	腫脹, 膿汁排出
Song ²⁶⁾	2012	51	海綿体注射	<i>Enterococcus</i>	なし	なし	腫脹, 疼痛
Dugdale ²⁷⁾	2013	48	血行性	<i>Streptococcus</i> , <i>Staphylococcus</i> , 嫌気性菌, 他	あり	なし	発熱, 腫脹, 疼痛

うち9例が特発性であった (Table 1)^{1-8, 27)}。特発性20例の中で再発を認めたのは9例で、その8例が無菌性であった¹⁻⁸⁾。唯一無菌性でなかった中島らの報告は、抗生剤治療を1カ月行った後の培養結果であり、本症例でも初診時に無菌性であったが治療中にMRSAが検出されたように、膿瘍の起炎菌として反映されていない可能性がある¹⁾。

再発を認めた9例のうち、5例で陰茎切断術をされている¹⁻⁵⁾。陰茎切断術をされなかった4例をみると、Saterらの報告は無菌性であったが初回切開排膿後、わずか4日で再発を認め、発熱があり、他の8例のような特発性かつ無菌性で再発を来した陰茎海綿体膿瘍とは臨床像が異なるかもしれない⁶⁾。また河村らの報告では、術後9日目に肺炎で死亡しているので、陰茎切断術が必要であったかどうか判定できない⁸⁾。これら2症例を除くと、特発性で再発を繰り返した無菌性の陰茎海綿体膿瘍のうち陰茎を温存できたのは、本症例を含め2例である⁸⁾。一方特発性以外の中で唯一再発したDugdaleらの症例は、血液培養から *Streptococcus* 属が検出されており、直腸炎からの血行性感染が持続したため再発したと考察したもので、通常の膿瘍の治療で治癒している²⁷⁾。

陰茎海綿体膿瘍の報告は本症例を含め29例しかなく、病態について定まった報告はない。そこで客観的な分析を行うために過去の症例報告をまとめ解析した。Table 2は陰茎海綿体膿瘍29症例の特徴を陰茎切断術の「あり、なし」で分類した表である。特発性で、培養陰性で、再発ありの症例は、有意差をもって陰茎切断されていることが明らかになった (おのおの $p=0.0011, 0.019, 0.0011$) (Table 2)。

本症例は、陰茎海綿体膿瘍として約3年にわたって治療にあたったが、再発を繰り返したため再度皮膚生

検をし、壊疽性膿皮症を疑い、ステロイドや免疫抑制剤の治療をしたところ寛解をした。陰茎部の疼痛が強かったため本人から陰茎切断の希望があったが、社会的要因もあり陰茎切断術を行わなかった。その結果、偶然にも「陰茎海綿体膿瘍を初期症状とする陰茎壊疽性膿皮症」という新しい病態の可能性を見出すことができたものである。

壊疽性膿皮症は、細菌感染を起因としない皮下の慢性炎症性疾患であり、大半は下肢に発症する²⁸⁾。また約半数の症例では潰瘍性大腸炎や関節リウマチなどの全身性炎症性疾患を合併する²⁸⁾。外傷や生検を契機として壊疽性膿皮症が発症するとの報告がある²⁹⁾。臨床症状としては、結節、癬様皮疹が水疱や膿疱を伴いながらすみやかに潰瘍化し拡大する³⁰⁾。潰瘍は穿掘性であり、慢性化し再発しやすいことが特徴である³⁰⁾。

本症例は、尿道切開術時に灌流液がBuck筋膜内に流入し陰茎が腫脹した。術後2日で腫脹は改善したが、3カ月後尿道狭窄の再発を認め、約7年にわたり1カ月ごとの16Fr直ブジーによる自己尿道拡張をしていた。これらの操作が、陰茎壊疽性膿皮症を引き起こした可能性は否定できないが、長期間ブジーしている患者は多いことから本症例は特発性と考えた。

陰茎に発症した壊疽性膿皮症の報告はこれまでに19例報告されているが、それらの多くが陰茎の皮膚が壊疽・潰瘍を来した典型的な壊疽性膿皮症である²⁹⁾。野田らの症例は、小さな瘻孔から発症した非典型例であった²⁹⁾。病変部位に関しては、19例のうち9例で陰茎だけでなく陰囊や鼠径部、下肢に波及している²⁹⁾。一方陰茎に病変が限局していた10例のうち、7例が亀頭部のみに発症していた²⁹⁾。

本症例は、当初潰瘍化することなく陰茎海綿体膿瘍を形成していた。しかし切開排膿術後に潰瘍化し、再発を繰り返した。陰茎壊疽性膿皮症の中で陰茎海綿体膿瘍が発症契機になったと考えられる報告はなく、本症例が初めてであった。

しかし、今までに報告された陰茎海綿体膿瘍28例をよく見ると、本症例に似た経過をたどった症例がある。中島らは、再発を繰り返したため陰茎切断術を行い、次いで陰囊にも波及したため両側精巣摘除術までしたところで壊疽性膿皮症を疑い、ステロイド治療を行ったところ残存した皮膚潰瘍が寛解した¹⁾。私たちの症例もステロイド治療をしなければ中島らと同様の経過をたどっていた可能性がある。

本症例から学んだことは、陰茎海綿体膿瘍の中で、特発性かつ無菌性で再発を繰り返す場合、壊疽性膿皮症の初期症状であることを念頭におくことにより、陰茎切断術を回避できる可能性があることであった。

Table 2. Clinical parameters in penectomy cases and non-penectomy cases among the cases of the abscess of corpus cavernosum. Idiopathic, sterile and recurrent cases were significantly forced penectomy cases (chi-square test).

	陰茎切断 あり (n=5)	陰茎切断 なし (n=24)	P 値 (Fisher 正確検定)
特発性	5	4	0.0011
その他	0	20	
培養陽性	0	15	0.019
培養陰性	4	7	
培養不明	1	2	
再発あり	5	4	0.0011
再発なし	0	20	
発熱あり	0	11	0.13
発熱なし	5	13	

結 語

特発性で無菌性の陰茎海綿体膿瘍の治療を約3年間にわたり行ったが、再発を繰り返したため壊疽性膿皮症を疑い治療を変更したところ急激に寛解した。これまでに陰茎海綿体膿瘍は29例報告されているが、特発性で無菌性の陰茎海綿体膿瘍の大半の症例では、再発を繰り返し陰茎切断術をされている。しかしそれらの中には壊疽性膿皮症の症例が含まれているものと推察され、本症例のように壊疽性膿皮症を疑い治療することで、陰茎切断術を回避できる可能性があると思われる。

文 献

- 1) 中島幹夫, 米田文男, 辻村玄弘, ほか: 特異な経過をとった化膿性陰茎海綿体膿瘍の1例. 西日泌尿 **48**: 1685-1688, 1986
- 2) 西田秀樹, 井上明道, 松井克明: 化膿性陰茎海綿体膿瘍の1例. 西日泌尿 **49**: 917-920, 1987
- 3) 星野鉄二, 那須伸吉, 田崎義久, ほか: 急性化膿性海綿体炎の1例. 西日泌尿 **61**: 354-357, 1999
- 4) 指出一彦, 松田隆晴, 諸角誠人: 急性化膿性海綿体炎の1例. 西日泌尿 **63**: 349-351, 2001
- 5) Ehara H, Kojima K, Hagiwara N, et al.: Abscess of the corpus cavernosum. *Int J Infect Dis* **11**: 553-554, 2007
- 6) Sater AA and Vandendris M: Abscess of corpus cavernosum. *J Urol* **141**: 949, 1989
- 7) 亀田晃司, 林 宣男, 有馬公伸, ほか: 陰茎海綿体膿瘍の1例. 泌尿紀要 **44**: 893-895, 1998
- 8) 河村信夫, 阿部貫之, 南 壮太郎, ほか: 無菌性陰茎海綿体炎の1例. 泌尿器外科 **15**: 683-686, 2002
- 9) Dempster NJ, Maitra NU, McAuley L, et al.: A unique case of penile necrotizing fasciitis secondary to spontaneous corpus cavernosal abscess. *Case Rep Urol* 2013: 576146. doi: 10.1155/2013/576146, 2013
- 10) Yachia D, Friedman M and Auslaender L: Tuberculous cold abscess of the corpus cavernosum: a case report. *J Urol* **144**: 351-352, 1990
- 11) Kropman RF, de la Fuente RB, Venema PL, et al.: Treatment of corpus cavernosum abscess by aspiration and intravenous antibiotics. *J Urol* **150**: 949, 1989
- 12) Köksal T, Kadioglu A and Tefekli A: Spontaneous bacterial abscess of bilateral cavernosal bodies. *BJU Int* **84**: 1107-1108, 1999
- 13) 高橋 聡, 宮本慎太郎, 橋本次朗, ほか: 保存的治療にて治療にした陰茎海綿体膿瘍の1例. 泌尿器外科 **18**: 71-73, 2005
- 14) Sagar J, Sagar B and Shah DK: Spontaneous penile (cavernosal) abscess: case report with discussion of aetiology, diagnosis, and management with review of literature. *Scientific World Journal* **21**: 39-41, 2005
- 15) 南 高文, 梶川博司, 片岡喜代徳: 陰茎海綿体膿瘍の2例. 泌尿紀要 **52**: 387-389, 2006
- 16) Thanos L, Tsagouli P, Eukarpidis T, et al.: Computed tomography-guided drainage of a corpus cavernosum abscess: a minimally invasive successful treatment. *Cardiovasc Intervent Radiol* **34**: 217-219, 2011
- 17) Kumabe A, Kenzaka T, Yamamoto Y, et al.: Corpus cavernosum abscess from a blind-ending urethra after urinary diversion surgery. *BMJ Case Rep* doi: 10.1136/bcr-2013-009471, 2013
- 18) Brennan J, O'Kelly F and Quinlan DM: A case of spontaneous abscess of the corpus cavernosum. *Scand J Urol* **47**: 534-536, 2013
- 19) Peppas DS, Moul JW and McLeod DG: Candida albicans corpora abscess following penile prosthesis placement. *J Urol* **140**: 1541-1542, 1988
- 20) 川島尚志, 小濱康彦, 大井好忠, ほか: 化膿性陰茎海綿体膿瘍・尿瘻を併発した陰茎プロステーシスの1例. 西日泌尿 **51**: 2017-2021, 1989
- 21) 影林頼明, 林 美樹, 平尾和也, ほか: 陰茎海綿体感染を合併した美容整形外科医によるシリコン・ロッド挿入術の1例. 泌尿紀要 **37**: 1555-1557, 1991
- 22) Niedrach WL, Lerner RM and Linke CA: Penile abscess involving the corpus cavernosum: a case report. *J Urol* **141**: 374-375, 1989
- 23) 野口正典, 野田進士, 江藤耕作: 除草剤(パラコート)による化膿性陰茎海綿体炎の1例. 西日泌尿 **52**: 1053-1056, 1990
- 24) 春日 純, 服部裕介, 竹島徹平, ほか: 糖尿病に伴った陰茎海綿体膿瘍の1例. 泌尿器外科 **21**: 1641-1643, 2008
- 25) Al-Reshaideh RA, Madbouly K and Al-Jasser A: Penile abscess and necrotizing fasciitis secondary to neglected false penile fracture. *Urol Ann* **2**: 86-88, 2010
- 26) Song W, Ko KJ, Shin SJ, et al.: Penile abscess secondary to neglected penile fracture after intracavernosal vasoactive drug injection. *World J Mens Health* **30**: 189-191, 2012
- 27) Dugdale CM, Tompkins AJ, Reece RM, et al.: Cavernosal abscess due to streptococcus anginosus: a case report and comprehensive review of the literature. *Curr Urol* **7**: 51-56, 2013
- 28) Larsen CG and Thyssen JP: Pustular penile pyoderma gangrenosum successfully treated with topical tacrolimus ointment. *Acta Derm Venereol* **92**: 104-105, 2012
- 29) 野田利紀, 滝脇弘嗣, 荒瀬誠治, ほか: 陰茎に生じ、後に変形が残った壊疽性膿皮症の1例. 皮膚臨床 **47**: 413-417, 2005
- 30) 石川 治: 皮膚科学. 片山一郎, 土田哲也, 橋本隆, ほか編. 第1版. pp 406, 文光堂, 東京, 2006

(Received on December 4, 2014)
(Accepted on December 26, 2014)