



TITLE:

臨床瑣談

AUTHOR(S):

CITATION:

臨床瑣談. 日本外科宝函 1939, 16(4): 628-643

ISSUE DATE:

1939-07-01

URL:

<http://hdl.handle.net/2433/205025>

RIGHT:

部紫藍色ヲ呈シテ居ル部ニ適用スルト23分ヲ要ス(健側ハ9分)。而シテ此ノ際作ラレタ青イ點點ハ40時間ヲ經過スルモ微ニ認メルコトガ出來タ。

此ニ依ツテ考フルニ皮内注射ニヨリ pH 6.46 L ラクムス⁷ 溶液ガ pH 7.0—7.4 ノ基底細胞層附近ニ浸潤サレタ譯デアル。ソウスルト其ノ部ノ組織液ガ擴散シテ來テ L リラ⁷ 赤ノ pH 6.46 pH 7.0—7.4ニ戻シソレヲ青色ニ變ゼシメルノデアルガ、此ノ變色ニ要スル時間ハ擴散度ノ遲速ニ依ルヨリハソノ部ノ組織液ノ Alkalireserve, 即チ緩衝作用ノ大小ニ關係スルモノデ、我々ハ此ノ方法ニヨリ組織液緩衝度ノ大體ヲ見得ル。即チ患部ニ於テハ組織液ノ緩衝作用ハ健康ナル部ヨリ少クナツテキルト解セラル。從ツテ緩衝作用ノ少イ組織液ヲ以テ榮養サレテ居ル細胞ノ生活機能特ニ酸化、還元作用ハ當然正常廣範ナル緩衝作用ノアル組織液ヲ以テ榮養サレテ居ルモノヨリモ狭イ範圍内ニ制限サレテ居ルダラウ。此ノ事ハ西尼氏ガ特發性脱疽ノ研究ニ於テナサレタ L 患部組織ノ酸素消費量ガ少クナツテキルト云フ事實トハ間接的デハアルガヨク符合スル。依ツテ本症例ニ於テハ患肢ハ伊藤・大澤氏手術ニヨリ足關節迄ハ略々ソノ細胞生活機能ガ恢復サレテ來タト解シテ良イ。此ノ事ハ又一方手術後12日目ニ行ツタ Moszkowicz 氏法ニ依リ患肢ハ足關節迄ハ瞬時ニシテ充血ガ起ルト云フ事實ト考ヘ合セルト甚ダ興味アル事デ、即チ細胞ノ生活機能ノ恢復シテル部分ハ血管擴張ガ起リ易クナキツテルコトヲ暗示スルモノ、ヤウデアル。又 L ラクムス⁷ 溶液注射ニ依リ青イ斑點ノ消失時間ノ遲延ハ此レガ L コロイド⁷ 溶液デアルカラ其ノ部ノ組織球ノ喰盡作用ガ弱イカ、組織液ノ灌流ガ遅イカ、組織ノ酸化作用ガ少イカニヨルモノデアラウ。ソレ故ニ右下肢ハ足關節マデハ略細胞機能ガ正常ニ返ツタト理解セラルルトハ云ヘ尙輕度ノ障礙ガ認メラレルヤウデアル。

何レニセヨ伊藤・大澤氏手術後ニ於ケル患肢肉芽創部並ニ皮膚細胞ノ生活機能ガ著明ニ恢復シテ居ルコトヲ立證シ得タト同時ニ佐伯氏ガ動物實驗ニ於テナサレタ、交感神經支配ノ遮斷ガ配下一切ノ組織細胞ノ生理作用ヲ増加セシムルト云フ事ヲモ臨床的ニ證明シ得タト考ヘル。

此等ノ方法ニヨル細胞生活機能検査ニ就テハ今後更ニ多數症例ヲ重ね其ノ詳細ハ後日發表ノ豫定デアル。

臨 床 瑣 談

外科ニ於ル L ヴィタミン I ノ應用症例(1)

村 上 治 朗 (京都外科集談會昭和14年5月例會所演)

1) Basedow 氏病ニ對スル手術前後處置トシテ L ヴィタミン I A, B, C 投與ノ效果

患 者: 鈴〇タ〇〇, 24歳, 女子(昭和14年12/IV入院)

5年前ヨリ甲状腺腫, 眼球突出, 多食, 多汗, 手指振顫, 連脈, 心悸昂進, 氣分ノ不安定等定型的ナBasedow 氏病ノ症候ガアル。始メ基礎代謝ハ Knipping 氏裝置デ+55%デアツタガ, Plummer 氏 L ルゴール⁷前療法ヲ1日6滴ヨリ始メ1日30滴ニ及ンダ9日目ニハ+30%ニ低下シ, 氣分モ稍々安定トナツタ。併シ尙脈搏ハ稀

メテ不安定デアツタ。ルゴール¹ヲ更ニ與ヘテ1日45滴ニ及ンダ第14日日ニ基礎代謝ヲ檢スルト依然トシテ+30%デ、脈搏モ不安定デアツタノデ、其ノ翌日ノ朝ヨリ¹ル¹ビタミン¹Aトシテ¹セコラミン¹1日1瓶、¹ル¹ビタミン¹C200瓶ヲ注射シ始メタ所、當日ノ午後ハソレ迄毎日37°Cヲ越エテ居タ午後ノ體温ガ36°C臺デ、脈搏モ著明ニ安定シ、患者ノ自覺症狀モ輕快シ、ソノ5日日ノ基礎代謝ハ我々ノ不注意カラ檢査前患者ガ浴湯ヲ存デ居タニモ拘ラズ+26%ニ低下シテ居タ。本患者ハソノ翌日甲状腺切除手術ヲ受ケタガ、手術ハ平滑ニ行ハレ、手術後 Basedow 氏病ニ特有ナ反動的急性甲状腺¹ホルモン¹中毒症ノ症候ハ全ク見ラレズ、經過ハ全ク順調デアツタ。

考 察: Basedow 氏病ノ觀血の治療ニ際シテ Plummer 氏¹ルゴール¹前療法ノ偉效ハ周知ノ事實デアルガ、ソノ際ノ¹ル¹ヨード¹ノ作用機轉ガ甲状腺内分泌物¹チロキシン¹ノ濾胞内抑留ニ依ツテ説明セラレテ居ル様ニ¹ル¹ヨード¹ノ作用ハ¹チロキシン¹ニ對シテ直接的ナモノデナク、從ツテ¹ル¹ヨード¹ハ時ニ豫期ノ效果ヲ得ラレナイコトノアルコトモ知ラレテ居ル。我々ノ症例ニ於テハ¹ル¹ヨード¹ニヨツテハ基礎代謝ヲ+30%以下ニ低下シ、亦脈搏ヲ安定トスルコトガ出來ナカッタ。¹ル¹ビタミン¹Aガ甲状腺¹ホルモン¹デアル¹チロキシン¹ニ對シテ強力ナ直接作用アルコトハ¹ル¹ビタミン¹Aニ依ツテ甲状腺¹ホルモン¹中毒ガ阻止セラレ、¹チロキシン¹ニ依ルおたまじやくしノ變態促進ハ¹ル¹ビタミン¹Aニ依ツテ抑制セラレル實驗的事實ニ依テ知ラレテ居ルノデアルガ、Wendt, Falta, Dietrich, Abelin 等ハコレヲ臨床ニ應用シテ Basedow 氏病ノ基礎代謝ヲ正常ニ持チ來タシ得ルコトヲ明カニシタ。コノ際ノ¹ル¹ビタミン¹Aノ¹チロキシン¹ニ對スル作用ハ直接拮抗のデアル。コレニ依テ我々ガ¹ル¹ビタミン¹Aヲ與ヘテ¹ル¹ゴール¹ノ效果ガ不充分デアツタ Basedow 氏病ヲ好轉セシメ得タコトハ自ラ明カナルノデアル。本患者ハ亦¹ル¹ゴール¹前處置ノ際手術直後ニ屢々見ラレル手術直後ノ反動的症候惡化モ見ラレナカツタノデ、コレモ亦¹ル¹ビタミン¹Aノ¹チロキシン¹ニ對スル直接的拮抗作用ニ歸シテモヨイカト考ヘラレルノデアル。¹ル¹ビタミン¹Cノ甲状腺¹ホルモン¹ニ對スル作用ハ¹ル¹ビタミン¹Aノ場合程著明デハナク、今日尙充分ニ明カニセラレテ居ナイノデアルガ、Löhrハ¹ル¹ビタミン¹Cト¹チロキシン¹トノ間ノ生體內拮抗作用ヲ報告シ、我々モ亦1例ノ Basedow 氏病患者(益〇ハ〇子、26歳、女子)ニ¹ル¹ビタミン¹C1日300瓶5日間注射シテ基礎代謝ヲ+48.4%ヨリ+45.9%ニ低下セシメタ經驗ヲ有シテ居ル。¹ル¹ビタミン¹B₁モ亦 Basedow 氏病ニ對シテ非常ニ適確ニ作用スルノデ、Abderhaldenニヨレバ投與スル¹ル¹ビタミン¹B₁ノ量ガ大デアレバアルダケ個體ノ¹チロキシン¹過敏症ハ低下シ、Sure-Buchananニヨレバ10rノ¹ル¹ビタミン¹B₁ハ50rノ¹チロキシン¹ヲ中和スルト言フ。

¹ル¹ビタミン¹A, B₁, Cハ斯クノ如ク¹ル¹ゴール¹トハ作用機轉ガ異ナリ、而モ直接的ニ有效ニ作用スルノデ、¹ル¹ゴール¹デ手術可能迄持チ來タシ得ナイ場合ニ用フルトカ、¹ル¹ゴール¹ト平行ニ用ヒルトカ、又ハ單獨ニ使用シテソノ效果ヲ利用シ得ル處大ナルベシト考ヘラレルノデアル。Plummerハ手術前處置トシテ¹ル¹ゴール¹ヲ使ヒ、Basedow 氏病手術ノ夜亡率ヲ激減セシメ、ソノ成績ノ優秀ナコトハ當時ノ世界ヲ驚嘆セシメタノデアツタガ、更ニ¹ル¹ビタミン¹

A, B₁, C ノ手術前處置トシテノ新シキ導入ニヨリ 我々ハ更ニ死亡率ヲ減少セシメ得ルノデハナイカト考ヘラレル。

2) 手術後胃腸麻痺ニ對スル L ヴイタミン C B₁ ノ效果

患者: 杉○俊○, 19歳, 男子 (昭和14年 28/IV 入院)

蟲様突起炎性汎發性腹膜炎デ蟲様突起切除, 排膿管挿入後, 腹部熱氣浴, L フゴスチグミン C 1 瓶 1 日 3 回注射ヲ繰リカヘシタニ拘ラズ惡心, 嘔吐, 腹部膨滿, 腸雜音微弱ノ胃腸麻痺ノ症候ヲ呈シ, 胃洗, 絶食ニモ抗シテ輕快セズ, 漸次増惡ノ徵候ヲ呈スルノデ, 術後48時間目 (20/IV) 午後6時 L ヴイタミン C B₁ 2 瓶ヲ注射シタ所翌朝胃腸麻痺ノ症候ハ全ク拭フ様ニ消失シタ。

患者: 三○幸○, 28歳, 男子 (昭和14年 10/V 入院)

腸軸捻轉症手術後 L フゴスチグミン C , 腹部熱氣浴ニ抗シテ, 腸ハ麻痺狀態ヲ恢復セズ, 腹部膨滿, 嘔吐, 有聲性腸雜音ヲ聞クノミデアツタ。 L フゴスチグミン C デドウシテモ效果ノナイ時マデ L ヴイタミン C B₁ ノ注射ヲ待タント企圖シタガ, 患者ノ狀態ガ漸次重篤トナルノデ, 術後約30時間目 (11/V) 午後7時頃 L ヴイタミン C B₁ 8 瓶ヲ注射シタ所翌朝ハ腸ノ緊張ハ全ク恢復シ自然放屁モアル様ニナツタ。

考察: 化膿性腹膜炎ヤ L イレウス C ニ際シテ屢々二次的 L ヴイタミン C B₁ 消耗ノ起ルコトハ先ニ我々が本年日本外科學會デ報告シタ所デアルガ, L ヴイタミン C B₁ ハ胃並ニ腸ノ正常緊張保持ニ對シテ不可缺ノ要素デアルコトガ Sure, Cowgill ノ實驗ニ依ツテ明カニセラレテ居ル所ト併セ考ヘルト, コノ際ノ胃腸麻痺ニ對シテモ L ヴイタミン C B₁ 消耗ハ一定ノ役割ヲ有シテ居ルデアラウコトハ推定ニ難クナイ。ソレデアルカラ L ヴイタミン C B₁ モ亦術後腸麻痺ノ治療ニ有效ニ利用シ得ルノデハナイカト考ヘラレルノデアルガ, コレハ今後尙觀察ヲ要スルモノト考ヘラレル。

3) 血友病ニ對スル L ヴイタミン C ノ效果

患者: 中○武○, 30歳, 男子 (昭和14年 5/V 入院)

生來小切創ヲ受ケテモ醫治ヲ受ケナケレバ止ラナイ出血ヲ起スコトガ屢々アツタ。約10年前ニハ1月カラ5月ニ亙リ黑色便ガ出, 吐血, 血便サヘ起ツタコトガアリ, 又9年前ニハ横痃ヲ切開セラレテ大出血ヲ見タコトガアツタ。今度ハ13/V 門齒下列ノ齒齦ニ物が當リ, ソノ部ノ齒齦ヨリ出血シ始メ, 約1ヶ月種々ノ醫療ヲ受ケタガ止血シナイ。

初診時出血時間12分, 血液凝固時間4分, 血小板數ハ416,930 デアツタ。即チ出血時間ガ稍々延シテ居ルノミデ, 血小板數ハ正常以上デアル。血液凝固時間ノ正常ニ近イ點ハ壞血病ヲ想ハセタガ, 別ニ遺傳歴ハナイガ, 常人ノ幼時ヨリ度々出血シ易イコトカラ輕度ノ血友病デアラウト推定サレタ。 L ヴイタミン C ハ1日300瓩皮下ニ注射シタ所齒齦出血ハ1回ノ注射デ止マリ, 出血時間モ血液凝固時間モ正常トナリ, 血小板數ハ1,255,250ニ激増シタ。コノ狀態ハ血小板數ガ入院17日目361,710トナツタノミデ L ヴイタミン C 注射モ3日間デ中止シタ後12日ヲ經タ今日モ尙續イテ居ル。注射セラレタ L ヴイタミン C ハ數日デ體內カラ消失スルニモ拘ラズ, 止血狀態ガ繼續スル點ヲ不思議ニ思ツタガ, 患者ハ入院後新鮮ナ果物が止血效果ノアルコトヲ數ヘラレタノデ毎日澤山攝取シテ居ル事ガ明カニナツテ氷解シタ。

考察: 此ニ我々ハ膽血症性出血性素因ニ對スル L ヴイタミン C 大量注射ノ偉效(次頁參照)ヲ經驗シタノデアツタガ, 此度ハ少量 (300瓩) ノ注射デ1ヶ月間ノ醫療ニ抗シタ出血ヲ止メ得タ症例ヲ追加シ得タノデアル。

膽血症性出血性素因＝際シテ手術前處置トシテノ「ビタミン」C 超大量注射ノ偉効＝就テ

村 上 治 朗 (京都外科集談會昭和14年4月例會所演)

膽血症性出血性素因＝際シテ手術的侵襲ヲ加ヘルニ當ツテハ從來手術前處置トシテ「カルチウム」製劑、臟器抽出劑、馬血清、「コンゴロート」、高張葡萄糖並ニ食鹽溶液等ノ注射及ビ輸血＝依ル出血性阻止ノ努力ガ執拗ニ試ミラレテ來タノデアツタガ、多クハ奏效セズ、コレニ就テハ我々モ亦苦ガイ經驗ヲ持ツテ居ル。

1934年以來 Stepp 並ニ其ノ門下ニ依ツテ「ビタミン」C ガ壞血病ニ對シテノミナラズ、血友病、Schönlein-Henoch 氏紫斑病、Welhof 氏紫斑病等原因ヲ異ニスル種々ノ出血性素因ニ對シテモ偉効ヲ奏スルコトガ明カニセラレ、外科醫ノ側デモ之ヲ唯一ノ治療法トシテ賞讃スル者 (Geissendörfer, V. Seemen) ガアルニ及ンデ、我々モ亦コレヲ試ミントシテ待機シテ居タノデアツタガ、遂ニソノ1例ヲ經驗スルコトガ出來タ。

患 者: 20歳, 女子

現病歴: 約3ヶ月半前ヨリ激シイ膽石症ノ發作ガアル様ニナツタガ、2ヶ月前十二指腸「ゾンデ」治療ヲ受ケタ所、始メノ3回膽汁が出タノミデソノ後ハ全ク出ナクナリ、ソノ内ニ黃疸ガ現ハレ始メタ。黃疸ハ漸次著明トナツタガ、約10日前ヲ極期トシテ幾分輕度トナツタ様ニ思ハレル。4日前ヨリ時々惡寒ヲ以テ發熱シ、夜ニナルト強クナル頭痛、不安、齒齦出血ガアル様ニナツタ。

齒齦出血ハ急速ニ増惡シテ、絶エズ吐キ出ス多量ノ血液ト不安トノ爲メニ睡眠モ障碍サレルニ至ツタ。我々ノ處置ヲ受ケル前ノ主治醫ノ話ニ依ルト「コアグレン」、「クラウデン」、「ビタミン」C 劑1本、25%葡萄糖溶液注射等ガ試ミラレタガイヅレモ無効デアツタト言フ。20時間前ノ耳朶ノ小切創ガ尙止血シナイ。

局所々見: 肝縁ハ觸レズ。唯右上腹部ニ超鶯卵大ノ緊満シタ膽嚢ヲ觸レルノミ。

全身所見: 全身狀態ハ稍々重篤、黃疸ハ著明デ、齒齦出血ハ非常ニ夥シク放置スルナラバ失血死スルデアウト思ハレル程デアル。赤血球數 357×10^4 、ヘモグロビン「係數」(Sahli) 37%、白血球數 24000。

血 清: モイレングラハト 50、「デアゾ」反應ハ直接反應デ促進反應(++)、間接反應(++), 高田氏反應(++). 即チ肝臟機能ハ高度ニ障碍セラレテ居タ。

「ビタミン」Cノ注射: 血液凝固時間ハ佐藤氏法ニ依リ、出血時間ハ Duke 氏法ニ依リ測定シタトコロ、出血時間ハ無限大デアツタガ、凝血時間ハ14分デ正常ノ9分ヨリ稍々延長シテ居ルニ過ギナカツタ。

「ビタミン」C 500 毫 (「アスコルチン」10 毫) ヲ靜脈内ニ注射シタ所1時間後ニハ凝血時間ハ7分トナリ吐出スル血液モ凝固シ易クナツタガ、出血時間ハ尙無限大。3時間後凝血時間ハ5分トナツタガ出血時間ハ依然無限大デ、齒齦ハ出血ノ傾向ヲ示サズ。ソコデ更ニ「ビタミン」C 900 毫 (「ビタミン」19 毫) ヲ注射シタ所今度ハ耳朶ノ出血モ齒齦出血モ乾ク様ニ止ツテ、1時間後出血時間ハ45分トナリ、凝血時間ハ實ニ2分トナリ、15時間後ニハ出血時間モ7分トナツタ。コノ狀態ハ24時間續キ、翌日同時刻 200 毫ノ輸血ト共ニ「ビタミン」C 500 毫ヲ注射シタ所、ソノ16時間後ニハ出血時間モ正常ノ3分以下ノ實ニ2分トナツタ。

手 術: 出血時間2分、凝血時間4分トナツタ狀態デ膽嚢剔出、總膽管切開 結石摘出手術ヲ行ツタガ、手術ハ正常ト殆ンド變ラズ行ヒ得テ、著明ナ出血ハ認メラレナカツタ。

手術後經過: 手術後モ肝臟機能障碍ハ輕快セザルモノ、様デ、夜ニナルト患者ハ膽血症特有ノ不安狀態ニ墮ツタ。全身狀態ハ稍々輕快シ我々モ安心シテ居タノデアツタガ、6日目急ニ病勢惡化シテ遂ニハ鬼籍ニ入ツタ。ソノ間、出血時間、血液凝固時間ハ正常ニ近イニモ拘ラズ、手術創ヨリ大出血ガ2回見ラレ、イヅレモ輸血ト「ビタミン」C 800乃至900毫ノ注射デ止血シ得タ。

剖検所見：手術創ハ異常ヲ認メズ，大網膜_Lバリカド¹ハ理想的ニ機能ヲ營ンデ居タガ，肝臓ハ急性機械的萎縮トシテハ最も強イ程度ニ犯サレテ居タ。

考 察：本症例ハ不幸肝臓ガ高度ニ障碍サレテ居タ爲メニ死ノ轉歸ヲトツタガ，出血性素因ニ對スル_Lビタミン¹Cノ偉効ニ就テハ非常ニ考ヘサセラルル所ガ大デアツタ。

1) _Lビタミン¹Cノ超大量注射ハ出血性素因ニ於ル手術前處置トシテ最も理想的なモノデアル。

2) 出血性素因ニ對スル_Lビタミン¹Cノ偉効ニ疑義ヲ懷ク報告 (Anstett, Armentano, 須磨, 赤澤) モアルガ，ソノ内使用量ノ明カナモノヲ見ルトイヅレモ少量デアツテ，コレ等ハ有効量ニ足りナカツタノデアラウト思ハレル。_Lビタミン¹Cハ Stepp 等ガ提唱スル 100 乃至 150 瓩 1 日量ニ因ハレズ，更ニ大量ヲ注射スル必要ガアル。

3) _Lビタミン¹C注射後凝血時間ハ正常以下トナツテモ止血セズ，出血時間が短クナツテ始メテ止血シタ。即チ，_Lビタミン¹Cノ效果ハコノ際ハ主トシテ血管壁ニ對スル作用ト考ヘラレ，凝血促進ハ止血效果トシテハ從的なモノデアル。ソレデアルカラ_Lビタミン¹Cソノ他ノ藥品ノ止血效果ヲ血液凝固促進作用ノミデ見ル (小林, 日本外科學會, 昭和13年) ノハ正シクナイ。併シ，尙我々ハ本症例デ手術後凝血時間，止血時間イヅレモ正常ニ近キニモ拘ハラズ，手術創ヨリ出血シ，_Lビタミン¹C超大量ト輸血ニヨリ止血シ得タノデアツテ，出血時間測定ハ Duke 氏法デハ尙満足スベキデナイ様ニ思ハレタ。

中樞神經損傷ニヨル體半側性體溫異常

荒 木 千 里 (京都外科集談會昭和14年5月例會所演)

患 者：近〇志〇枝，37歳，女

現病歴：入院前約1ヶ月頃ヨリ右眼ノ視力障碍ヲ來シ，其後約2週間ニシテ右眼ハ殆ンド全ク失明セリ。其後4—5日ヲ經テ左眼ノ顫顫側半盲ヲ來シタルガ約1週間ニシテ左眼モ遂ニ失明ス。

現 症：眼症狀ヲ除キ神經學的ニ變化ヲ認メズ。約2週間前眼科入院當時ニハ右ノ鬱血乳頭4Dアリシモ現在ハ鬱血乳頭ナク，二次的視神經萎縮ノ狀態ナリ。左眼ハ終始一次的視神經萎縮ノ所見ヲ呈ス。斯ル所見即チ一側ノ鬱血乳頭，他側ノ一次的視神經萎縮ハ Kennedy 氏症候群ト云ハレ，一次的視神經萎縮ノアル側ノ前頭葉底面部ニ腫瘍ガアルコトヲ示スモノトサレル。併シ其場合ニハ多クハ嗅覺障碍ヲ伴フモノデアルガ此例ニハ嗅覺障碍ハ全然ナイ。ソノ點ガ一ツ了解シ難イ所デアル。ソレカト云ツテ 腦下垂體腫瘍トカ，Tuberculum sellae カラノ_Lメニンギオーム¹ニモ一致シナイ。ソレデ念ノ爲ニ腦室撮影ヲ行ツテ見ルト腦室系ハ全ク正常デ，兩側特ニ左ノ側腦室前角部ニハ全然變化ヲ認メナイ。從ツテ前頭葉腫瘍ハ完全ニ除外シ得ル。又何處カ他ノ部ニ腫瘍ガアルトイフコトモコノ腦室像カラハ考ヘ難イ。ソレデ結局 Cisterna chiasmatis 部ノ慢性蜘蛛膜炎ガ最も疑ハシイト云フ診斷デ，左前頭・顫頂・顫額部開頭術ヲ行ツタ (昭和14年26IV)。而ルニ左ノ前頭葉底面部，嗅神經溝，Tuberculum sellae，腦下垂體部ニハ腫瘍モナケレバ，蜘蛛膜炎モ全然認メ得ナカツタ。唯視神經ガ兩側トモ色ガ穢灰色デ正常ヨリモ血管ノ充盈ガ強イト思ハレタ事カラ視神經炎デアラウカト考ヘラレタノデアツタ。結局腦自身ニハ何も變化ハ見出サレナカツタガ，面白イコトニハ此患者デ術直後ノ約24時間ニ互ツテ手術側即チ左ノ體半側ガ右ニ比シテ明ニ體溫ノ高イ事ヲ認メタノデアル。即チ手術翌朝ニハ約1°Cノ差ガアリ (左38°C，右37.1°C)，ソレガ午後ニナツテ次第ニ差ガ少クナリ，夕刻ニハ略差

ガナイ様ニナツタ(兩側トモ 37.2°C)。手術當日ハ夕刻ニ手術ガ済ンダガ、特ニソノ點ヲ留意シナカツタノデ當日ノ體溫ニ差ガアツタカ否カハ不明デ、翌朝ニナツテ始メテ氣ガ付イタノデアル。コノ患者ハ其後ノ經過ハ全ク順調デ、術後第3日以後ハ全ク平熱デアル。

之迄コノ種ノ手術デカ、ル事實ヲ經驗シタ事ハナイ。特ニソノ點ヲ注意シナカツタノデ輕度ノ差違ガアツテモ氣附カナカツタノカ、或ハ全然コノ様ナ差違ガナカツタノカハ今後他ノ例デ觀察シテ見ル必要ガアル。

從來腦ノ外傷後ニクル半側性體溫上昇ニ就テ記載サレタ所ヲ見ルニ溫度ノ差ハ $0.6-1.0^{\circ}\text{C}$ デ、受傷反對側ニ溫度上昇ヲ來ス場合ガ多い様デアル (Schüller, Goldstein, Letoux, Dege)。Landois 及ビ Eulenburg ノ犬ニ就テノ實驗デモ大脳運動中樞域ヲ破壊スルト反對側ノ體溫ガ上昇スル。併シ受傷側ノ體溫上昇ヲ來シタ場合モアル (Goldstein)。吾々ノ例モ同様デアル。

中樞神經内ノ熱中樞トシテハ今日視丘下部ガ多クノ人一ヨツテ容認サレテ居ルガ、其他線狀體モ熱中樞ニ屬スルト考ヘラレル。併シ此等ノ部位ノ傷害ニヨツテ偏側體溫上昇ヲ來スコトガアルカ如何カ、通常ハ偏側デナク兩側性即チ全身性體溫上昇ヲ來スモノデアル。

體半側グケノ溫度上昇ハ斯ル熱中樞性ノ發熱トハ意味ヲ異ニスルモノデアラウト思フ。之ハ多分植物神經特ニ交感神經支配ノ半側性異常ニヨツテ起ルト考ヘルノガ最モ考ヘ易イ様ニ思フ。丁度一側ノ交感神經索切除後ニ其側ノ體溫ガ他側ヨリモ高クナルノト同様ナ事實デアラウ。而モ今ノ場合ハ交感神經ノ中樞性障礙ト考ヘネバナラナイガ、一體交感神經ノ中樞神經内走行ハ偏側支配ノ形ヲ取ツテキルモノデアラウカ。之ニ就テハ未ダ研究ガ甚ダシク不充分デアルカラ文獻ノ記載ニヨツテ推論スルニ止マル。

1) Beattie, Brow 及ビ Long (1930)ニヨレバ、ソレハ第1圖ノ如クデアル。即チ視丘下部ノ Nucleus paraventricularis ヨリ發シ、中腦、延髓ノ Fasciculus longitudinalis medialis, Substantia reticularis ヲ通り、脊髓前索中ノ Tractus vestibulo-spinalis ヲ經由シテ D_1-L_2 ノ側角ニアル Columna intermedio-lateralis ニ至リ、コ、デ交感神經運動核ト接續スル。コノ纖維ノ一部ハ種々ノ高サデ他側ハ交叉スルガ大部分ノ纖維ハ交叉スルコトナク同側ノ末梢ノイロン¹ヘ連絡スル。コノ業績カラスルト視丘下部及ビソレ以下ノ一側性病變ニヨツテ同側體半側ノ交感神經障礙ガ可能デアル。

2) Hunsicker 及ビ Spiegel ノ實驗ニヨルト圓錐體路ヲ通ル交感神經遠心路ガアル。コノ業績カラ見ルト一側圓錐體系ノ病變ニヨツテ反對側體半側ノ交感神經ガ可能デアル。

3) J. C. Whiteニヨレバ臨床的事實ヨリ見テ 1), 2) 以外ニ

第 1 圖



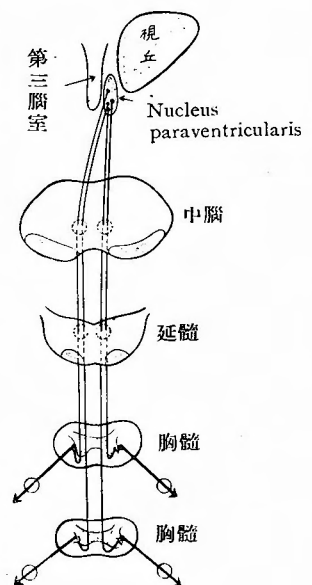

モ交感神経遠心路ガナクテハナラヌ。且ツ異ル機能ヲ司ル交感神経纖維ハ異ル走行ヲトルモノラシイ。即チ瞳孔反應ヲ司ル纖維ハ偏側性デアルガ、血管運動纖維ハ兩側性デアル。ソノ説ニヨレバ若シ交感神経性溫度上昇ガ血管擴張ニ基クモノデアレバ、一側性溫度上昇ハアリ得ナイトイフ事ニナル。尙視丘下部ノ植物神経中樞ニ對スル上位ノ支配中樞ガ大脳前運動域 (Brodman 氏第6域)ニ存在スルコトガ唱ヘラレテキルガ、之ガ一側性乃至兩側性支配ニナツテキルカ如何カ、又ハ交叉支配ニナツテキルカ如何カ等ハ不明デアル。

兎ニ角偏側溫度上昇ガアリ得ルコトハ之ハ確カナ事實デアル。之ニ對スル説明ノ可能性ハ上述ノ1), 2) ノ中ニ存スルノデハナイカト思フ。而モ吾々ノ例ノ如ク同側體半部ノ溫度上昇ヲ來シテキルモノデハ1) デ説明スルノガ妥當ナ様デアル。殊ニ吾々ノ例デハ手術ニヨツテ腦ガ何程カ挫傷ヲ受ケタトスレバ第2, 3 圖ノ部分デアツテ、コノ範圍デハ圓錐體路障礙ハ一寸考ヘラレナイカラデアル。多分手術時第III腦室ノ左側壁部ガ窻ノ壓迫ニヨツテ輕イ挫傷ヲ受ケタト考フベキデアラウカ。

第 2 圖



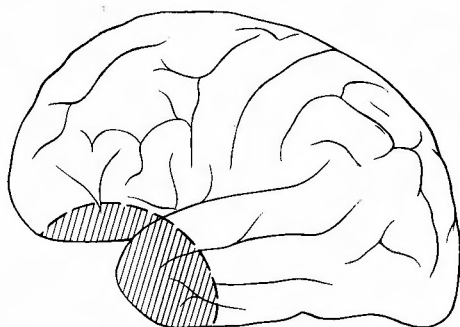

第 3 圖



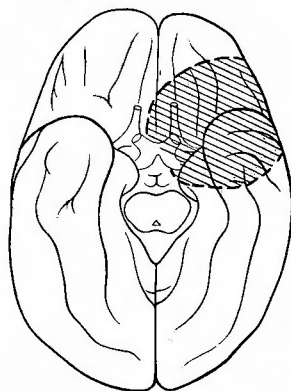

肋間神経痛ヲ主訴トスル肋膜内皮細胞腫

吉 岡 忠 夫 (京都外科集談會昭和14年4月例會所演)

患 者: 64歳, 男 (昭和14年20/III 入院)

主 訴: 脊痛及胸部絞搾感

現病歴: 4年前ヨリ誘因ナク左腰部ノ鈍痛アリ。1年前ヨリ左側胸部ノ絞搾感及脊部ノ鈍痛ヲモ來セリ。コノ疼痛ハ次第ニ増強シテ現在ニ及ビシガ呼吸困難, 咳嗽, 咯痰ヲ來セシコトナシ。食欲, 睡眠共ニ良好。便通ハ1日1行。

既往症, 遺傳歴ニ特記スベキモノナシ。

入院時所見: 體格, 骨格共ニ大, 榮養良好, 脈搏整調, 約80/m, 緊張良。

局所所見: 左後下部肺ニ輕度ノ乾性羅音アル外打診上濁音ナシ。脊柱ハ全長ニワタリ強直著明ナルモ打痛ナシ。左胸部第VI肋骨ニ沿ヒ, 肩胛骨下緣ニ近ク雞卵大ノ腫瘤アリ。浮腫, 靜脈怒張ナク, 表面平滑, 限界不鮮明ニシテ壓迫ニヨリ不快感アルモ壓痛ナシ。硬度ハ骨様硬ニシテ非可動性ナリ。

血液所見: 赤血球數 423萬, 血色素量 80% (ザーリ), 白血球數 6170, 中性多核白血球 46%, エオジン¹嗜

好細胞 2%, 鹽基性嗜好細胞 1.5%, 淋巴球 46.5%, 單核及移行型 4%, 即チ比較的淋巴球増加ヲ示ス。

尿所見: 異常ナシ。血清及腦脊髄液ニ於ケルワ氏反應陰性, 腦脊髄液ニ著變ナシ。

レ線検査: 左側肺門部陰影稍々濃ナルモ, 肺ノ惡性腫瘍ト思ハレル陰影ナシ。又肋膜腔ノ滲出液潑溜ナシ。脊柱ヲミルニ第VII胸椎左側肋骨横突起關節部ニ骨ノ破壞像アリ。且ツ左第VI, VIII肋骨ニハ後部脊柱ニ近ク長軸ヲ肋骨ト一致セシメタル紡錘形ノ腫瘍アリ。第VI肋骨ニアルハ約雞卵大, 第VIII肋骨ニアルハ雀卵大ニシテ, 骨組織ハ粗トナリ泡沫様ニシテ纖維性骨炎ノ如シ。脊柱側面ヲミルニ第VII胸椎以下邊緣ノ鋸齒狀(Randzacken) 著明ニシテ殊ニ第VIII, IX 胸椎前面ニハ贅骨形成(Osteophytenbildung)アリ。畸形性脊椎炎ノ型ナリ。椎體ノ破壞像ナシ。

手術所見: 第VI胸椎ノ棘狀突起ヨリ肋骨ニ沿ヒ約10cmノ皮切ニテ腫瘍ニ達ス。腫瘍ハ長軸4cm, 幅3cm, 紡錘形ニシテ骨ハ菲薄, 骨内容ハ暗赤色ノ腫瘍組織ヨリナリ, 肋膜ニ接スル部ニハ骨組織ヲ缺クモ, 肋膜トハカルキ纖維性癒着アルノミニシテ肋膜ガ連續的ニ腫瘍ニ犯サレタル如キ所見ナシ。依ツテ此ノ部ノ肋骨切除ヲナス。

組織學的所見: 方形ノ細胞ハ管腔ヲ作ルガ如ク排列シ, 内被細胞増殖ノ像ニシテ恐ラク肋膜内被細胞ヨリ發生セル内被細胞腫ト考ヘラル。

考 察: 本例ニ於テハ臨床上肋膜及肺ニハ腫瘍ヲ證明スルコトナク, 又肋膜腔ニ滲出液ノ潑溜ナシ。骨ヲ原發トスル内被細胞腫ハ極メテ稀ナリ。只本例ニ於テハ第VII肋骨横突起關節部ノ骨破壞像ヲ觀タルヲ以テコノ部ヨリ發生セルモノニシテ肋骨ノ腫瘍ハソノ轉移ト考ヘタリ。而シテコノ肋骨横突起關節及椎體ガ如何ニ變化スルカハ爾後ノ經過ニ期待サル、モ、之ニ關シ嘗ツテ有原氏ノ報告セル興味アル1例アリ(日本整形外科學會雜誌, 第10卷, 第1號, 第77頁參照)。

患者ハ35歳ノ男ニシテ入院前2ヶ月ヨリ脊痛殊ニ胸椎中部ニ著明ナル疼痛アリテ胸部ノ絞搾感ヲ來セリ。局所所見: 肺ハ後下部, 兩側ニテ擦音アル外打診上濁音ナシ。

レ線検査: 第VI胸椎體ノ壓縮及破壞像ヲ證明ス。

手術: 肋骨横突起切除ニテ第VI胸椎體ニ達スルニ椎體ハ彈性軟ノ肉芽ヨリナリ, 之ヲ鏡檢スルニ内被細胞腫ナリ。

剖檢所見: 第III, IV肋骨ノ胸骨附着部ニ50錢銀貨大ノ灰白色ノ腫瘍アリ。骨膜ヨリ發生セルモノ、如ク, 硬度軟骨様ニシテ剖面灰白色, 平滑ナリ。

肋膜ハ兩葉間ニ纖維性, 纖維素性癒着アリ, 剝離困難ナリ。肺ニハ腫瘍組織ナシ。第V, VI, VII胸椎體及肋骨横突起關節部ニハ軟骨様ノ腫瘍アリ, 表面ハ體壁肋膜ニテ被ハル。第II, III胸椎棘狀突起ハ崩壞シテ肉芽ヲ形成ス。之ノ例ハ肋骨ニハ纖維性, 纖維素性癒着アルノミニテ腫瘤ナク, 殆ド骨ヲ原發トスル内被細胞腫ナリ。

本例ヲ照合シテ考ヘル時, 吾々ハ今回ノ例モ恐ラク第VI胸椎ノ肋骨横突起部ヲ原發トセルモノニシテ, 肋骨ノ變化ハソノ轉移ト考ヘルヲ至當トス。

胃石ヲ伴ヘル胃潰瘍ノ1例

松 木 軍 太 (京都外科集談會昭和14年4月例會所演)

患 者: 40歳, 男

主 訴: 上腹部ノ不快感

現病歴: 昭和14年12月下旬, 食事ト關係ナク, 上腹部ニ鈍痛ガアリ, 1時間位デ自然ニ消退シタ。3日後

局所＝膨滿感ガアリ，1日5回ノ下痢ガ10日位續イタ。昭和14年2月中旬，同様ナ症状ガアツタガ，局所ノ疼痛，惡心，嘔吐，嘔噎，痙攣様發作等ヲ來シタコトハナイ。3月中旬局所＝腫物ノアルノヲ注意サレタ。發病以來特ニ羸瘦シタトモ思ハレナイ。

既往症：幼時ヨリ健康デ食物ハ主トシテ菜食ヲ攝リ，特ニ柿類ノ如キ果物ヲ多量ニ食シタコトハナイ。

現在症：體格中等，榮養可，ソノ他ニ特記スベキモノナシ。

局所々見：腹部ハ一般ニ稍々陷凹シ，靜脈ノ怒張，蠕動不安等ハ認メズ。上腹部＝鶏卵大ノ腫物ヲ觸レ，右ハ右乳線ヨリ凡ソ4cm内方，下ハ臍ノ上凡ソ7cmデ限界比較的鮮明ナルモ上，左方ハ限界不鮮明。彈性硬，表面凹凸不整，呼吸時ニ移動シ，呼氣時ニ固定シ得。

血液検査：血球數及ビ血液像共ニ正常。

胃液検査：前液中ノ遊離鹽酸度60，總酸度80，後液中デハ1.5時間後ガ最高デ前者ハ72，後者ハ100。

上線検査：腫瘍ハ橢圓形ノ陰影ヲ與ヘ，且胃粘膜皺襞像ノ位置，走行ニハ何等ノ關係ヲ示サズ，胃内ヲ自由ニ遊走シ得。

診 斷：胃「ポリープ」或ハ異物ト考ヘラル。

手術所見：上腹部正中切開ニテ腹腔ニ入ル。腹膜ハ滑澤，異常漏出物，大網膜ノ癒着等ヲ認メズ。胃ハ周圍ト癒着スルコトナク，胃内ヲ自由ニ遊走スル鶏卵大ノ腫瘍ヲフレ，表面不整，彈性軟，更ニ小嚢ニ沿ヒ幽門輪ヨリ5cm口側ニ拇指頭大ノ彈性硬ノ硬結ヲフレ。幽門輪ハ外見上異狀ナキモ，稍々硬ク觸レル。腫瘍ト共ニ小嚢ノ硬結，幽門輪ヲ含デ可ナリ廣範圍ニ胃ヲ切除シ，端々吻合ヲ施ス。

術後経過：良好デ第I期癒合，20日日ニ全治退院ス。

摘出標本：前述ノ小嚢ニアリシ硬結ニ一致シテ圓形，大豆大ノ淺イ潰瘍ガアリ，幽門輪ハ單ニ肥厚シテ居ルノミ。胃内ヲ自由ニ遊走シタ腫瘍ハ形態略々鶏卵大 6.5cm × 5cm ノ塊デ表面ハ黑褐色，凹凸不整，彈性軟，剖面ハ黃色，「コロコロ」シテ居テ古クナツタ「コルク」ノ斷面ヲ思ハシメル。特ニ果皮トカ，種子トカノ如キ固形物ハ認メナイ。

本例ハ胃潰瘍ノ患者ニ胃石ガ存在シテキタモノデアル。胃石ハ充分ニ移動スルカラ，潰瘍ハソノ壓迫ニ依ツテ生ジタモノトハ考ヘ難ク，偶然ニ兩者ガ存在シタモノデハナカラウカ。

結腸癌ト合併セル良性胃腫瘍

朝 倉 進（京都外科集談會昭和14年4月例會所演）

患 者：60歳，男（昭和13年2月X1入院）

主 訴：秘結

現病歴：約1ヶ月前ヨリ便通約2週間ニ1回トナリ，下腹部ノ膨滿感アリ。時々腸蠕動不穩ト共ニ下腹部ヨリ上腹部ニカケテ鈍痛ヲ來ス様ニナツタ。コノ腹痛ハ瓦斯排出ト共ニ消失スルヲ常トシタ。惡心，嘔吐ハナイ。約15日前ヨリ便意ハ屢々アツタガ殆ド排便ハナイ。約1ヶ月前ニ糞便ニ新鮮ナ血液ヲ混ジタノヲ認メタ。食思良好。

既往歴及ビ家族歴：特記ス可キモノハナイ。

一般所見：體格中等，榮養稍々衰フ。心，肺ニ著變ナク，頸部淋巴腺ノ腫大ヲ認メナイ。

局所所見：下腹部ハ輕度ニ瀰漫性ニ膨滿シテキルガ，腸蠕動不穩，腹壁靜脈怒張，熱感，腹筋緊張，抵抗，腫瘍等ヲ證明セズ。心窩部ニ輕度ノ壓痛ヲ訴ヘルガ，ソノ他ノ部ニ壓痛ナシ。腸雜音ハ尋常。直腸膨大部ニ異常ナク，Douglas氏腔ニ腫瘍ヲ觸知セズ。手指ニ血液ヲ附着セズ。

尿検査：著變ナシ。

血液検査：赤血球數685萬，血色素量76% (Sahli)，ソノ他ニ著變ヲ認メズ。

胃液検査：淡褐色，酸性，潛血反應(+)，遊離鹽酸(-)，乳酸(+)。

上線検査：経肛の造影剤注入＝ヨリテ検スル＝横行結腸ノホヰ中央部＝強度ノ狭窄アリ、ソノ輪廓ハ凹凸不規則ナリ。以上ノ所見ヨリシテ結腸癌ト診断サル。

次ニ胃粘膜皺襞像検査ヲ行フ＝胃皺襞ハ断裂スルコトナク幽門ニ向ツテ集結シ、幽門ハ狭窄サレテキル。且ツ充盈像デハ幽門＝丸イ大豆大ノ陰影缺损ガアルガ、ソレハ規則正シイ小サイ丸イ透明部ノ集合デアツテ恒ニ同ジ場所＝アリ、Lポリープ⁷ノ様ニ胃内腔ヲ移動シテソノタメ幽門＝侵入シテ狭窄ヲ來シタ様ナモノデハナイ。又癌腫ノ様ナ悪性粘膜皺襞ナク、3ヶ月後ノ再検査デモソノ大サ形状＝變化ガナイ。故ニ胃ノ内腔＝向ヒ花壇狀＝突出シタ良性腫瘍デアルト診断ス。

手術所見：正中線切開ニテ開腹、腹膜＝變化ヲ認メズ、腹水存在セズ。横行結腸ノ中央部カラ約3横口側＝胡桃大ノ腫瘍アリ。凹凸不正デ、彈性硬、コノ部デ横行結腸ノ内腔ハ閉塞サレテ居リ、ソレヨリ口側ノ横行結腸ハ膨大シ、腸壁ノ肥厚ガ認メラレル。腫瘍ヨリ肛門側モ膨大シテキルガ腸壁ノ肥厚ハ認メラレナイ。横行結腸全體トシテハヨク移動シ得ルガ、大網膜ト横行結腸間膜トハ纖維素性癒着ヲ營ンデキル。大網膜及ビ横行結腸間膜＝ハ諸所＝小指頭大ノ硬度尋常ナル淋巴腺ヲ認メル。胃ハ大サ、形態尋常デアアルガ、幽門部前壁デ大嚢＝近ク拇指頭大ノ彈性硬ノ腫瘍ヲ觸レル。然シ胃、結腸韌帶＝ハ硬結ナク、胃ノ腫瘍ハ結腸ノ腫瘍トハ全く關係ナク存在シ、而モ幽門通過障礙ヲ認メナカツタノデ、二次的切除ヲスルコト＝決シ、横行結腸ノ腫瘍ヲ口側ヘハ3横指、肛門側ヘハ5横指ノ横行結腸ト共ニ切除シ、端々吻合ヲ行ヒ腹壁ヲ2層＝縫合シ、手術ヲ終ル。

腫瘍ノ組織像：腺癌 (Adenocarcinom) デアル。

術後経過：ホヰ順調、手術創ハ一部化膿シタガ49日目小ナル肉芽創ヲ殘シテ一時退院ス。

再入院 (3/III)：當時患者ハ何等ノ苦痛モ訴ヘズ。便通ハ2日＝1行、又一般所見モ前回入院時ト同様著變ヲ認メズ。

局所所見：腹部ハ一般ニ輕度ニ膨滿シテキルガ、限局シタ腫瘍ハ認メラレナイ。前回ノ手術創ハ完ク治癒シ、心窩部＝輕度ノ壓痛ヲ訴ヘル他著變ヲ認メナイ。腸雜音尋常。

尿所見：著變ヲ認メズ。

血液検査：赤血球數451萬、血色素量75% (Sahli)、白血球數17800、ソノ他著變ヲ認メズ。

胃液検査：淡黃色、酸性、潜血反應ハLグアヤク⁷、Lピラミドン⁷共弱(+)、游離鹽酸(一)、乳酸(+)。

上線検査：(上記ヲ参照)

手術所見：劍狀突起カラ臍ノ上＝至ル正中切開デ開腹、前回手術創ノ部ノ腹膜ハ癒着性＝肥厚シ、大網膜ト強固ニ癒着シテキルタメ之ヲ切開ス。胃ハ大サ形態共ニ尋常、前回手術時＝發見シタ腫瘍ハ毫モ増大セズ。腫瘍ヲ覆フ漿膜ハ灰白色ヲ呈スルモ周圍トノ癒着ハ認メラレナイ。胃ノ後壁ト横行結腸間膜トノ間ニハ結締組織性ノ癒着アリ。之ヲ銳性ニ剝離ス。脾臓ハ頭部＝拇指頭大ノ硬結ヲ有スルガ胃トノ直接ノ癒着ハ認メラレナイ。ソノ間ニ拇指頭大彈性硬ノ淋巴腺ヲ觸レル。Billroth 氏第二法胃切除、後結腸胃斷端空腸側全吻合術ヲ行フ。

腫瘍ノ組織標本：腺腫。即チ胃ノ粘膜ハ健常デ、粘膜下＝腺腫 (Adenom) ノ像ヲ呈シテキル。ソノ細胞ノ配列狀態ハヤハ癌ヲ思ハセルモノアルモ、細胞自身ニ分化スル態度ガ見エヌ。周圍淋巴腺ノ組織像ハ單純性急性淋巴腺炎。

術後経過：術後約2週間ハ心窩部膨滿感、惡心、惡臭アル噯氣ヲ訴ヘタガ手術創ハ第I期癒合ヲ營ミ退院。

考 察：1) 本例ハ結腸癌ノ患者デ同時ニ胃ニ腺腫 (Adenom) ヲ來シテキタモノデアツテ、決シテ結腸癌カラノ轉移デハナカツタ。2) 多發性癌ト云フ物ガアリ、之ハ或ル者ハ轉移ト云ヒ、或者ハ同時ニ別個ニ出來タ癌デアルト稱ス。本例ノ胃ノ腫瘍ハ腺腫デアアルガ腺腫ハ屢々癌性ニ變化ヲスル。若シ本例ノ胃ノ腺腫ガ癌性變化ヲスルナラバ、明カニ別個ニ出來タ癌ト云ヒ得ル。3) 診断トシテ、胃液カラハ癌トノ鑑別不能デアツタガ、上線＝ヨリ良性ナリト診断シ得タ。

蛔蟲迷入 = 依ル蟲様突起ノ結石症狀

長濱病院外科 長 岡 浩 郎 (京都外科集談會昭和14年4月例會所演)
三 登 敏

患 者: 13歳, 男

家族歴及ビ既往症: 特記スベキモノハナイ。

主 訴: 廻盲部ノ發作性疝痛

現病歴: 3日前誘因ナク臍附近ニ腹痛アリ, 家人ヨリ2回驅蟲劑ヲ與ヘラレ, 翌日蛔蟲ヲ6條排便シタガ, 當夜半ニ至リ突然臍部カラ廻盲部ニカケテ強度ノ疝痛ヲ來シタ。コノ疝痛ハ何處ニモ放散セズ, 其後ハ略々30分間毎ニ發現シ, 發作時ニハ痛ミノタメ轉輾反側スル程デアルガ, 發作ガ去レバ忽チ元氣トナリ, 口笛ヲ吹キ乍ラ戶外ニ出デ遊ビ歩ク程デアルト。尙發作時ニハ惡心アルモ嘔吐ハナク, 熱感モナイ。

現在症(發作消失時): 體格中等, 榮養良好。脈搏, 呼吸, 體溫等凡ベテ正常。胸部四肢ソノ他ニ異常ナク歩行可能デアル。

局所所見: McBurney 氏點ノ側方ニ於テ僅カニ壓痛アリ, Rosenstein 氏症候ガ陽性デアル以外ニハ異常ナク, 直腸膨大部並ビニ尿所見ニモ特記スベキ所見ハナイ。

臨牀診斷: 救急外科の腹部疾患 (acute surgical abdomen)

手術所見: 直ニ右直腹筋外切開ニテ開腹。腹膜ニハ異常ナク, 蟲様突起ハ盲腸後方ニ於テ強度ニ緊滿, 屈曲, 稍々延長充血シ癒着ナシ。内腔ニ3條ノ蛔蟲ヲ觸レル。型ノ如ク蟲様突起切除術ヲ行フ。尙3條ノ蛔蟲ハ夫々頭側約1/4ヲ蟲様突起腔内ニ容レテキタモノデ取出シタル時ハ盛ニ運動シテ居タ。

切除標本: 若干充血セルノミデ肉眼のニハ炎症性變化ハ輕微デアル。

經 過: 順調, 8日目全治退院。

考 察: 本例ハ多量ノ驅蟲劑ヲ服用シタタメニ蛔蟲ノ運動ガ旺盛トナリ, 之ガ誘因トナツテ蟲様突起内ニ3條モ侵入シタモノト考ヘラレル。本例ニ於テ興味アルハ其ノ臨床症狀デアツテ, 蛔蟲ガ迷入シタト考ヘラレル頃カラ略々30分間毎ニ強度ノ發作性痙攣性疝痛ヲ訴ヘ, 發作ガ止ムト症狀全ク輕快シテ他覺の所見モ殆ンド正常ニ近イコトデアル。之ハ疝痛ガ急性蟲様突起炎ノミカラ來タモノデハナク, 又單ニ蛔蟲ノ運動ニ依ツテ小腸間膜ガ牽引サレタタメニ發現シタモノデモナク, 主トシテ蛔蟲ト云フ異物ヲ排除セントシテ蟲様突起壁ガ痙攣性ニ收縮シタタメニ發現シタモノデアルコトヲ示スモノト考ヘラレル。換言スレバ廣義ノ結石症狀ノ一ツデアツタト考フベキデアル。茲ニ我々ハ本會1月例會ニ於テ蟲様突起結石症ナル語ヲ提唱シタガ, 廣義ニ解スルナラバ本例ハ正シク正常蟲様突起ニ發現シタ結石症デアルト解セラレルモノデアル。

尙我々ハ本例以外ニ2例ノ蟲様突起内蛔蟲迷入例ヲ經驗シテキルガ, ソレラハ何レモ痙攣性疝痛ヲ訴ヘ強度ノ腹壁緊張ヲ觸レ, 臨牀上急性蟲様突起炎ノ穿孔トサヘ思ハレタガ, 意外ニモ蟲様突起壁ノ炎症性變化ハ極メテ輕微デアツタモノデ, 共ニ廣義ノ結石症狀デアツタト考ヘテ然ルベキモノデアル。

庄山博士ハ曾テ發病後50時間絶エズ激烈ナル症狀ヲ訴ヘタニモ拘ラズ手術所見ハ意外ニ輕少デアツタ蟲様突起内蛔蟲迷入例ヲ報告シ, Demjanovich 氏モ亦蛔蟲迷入ニ依ツテ蟲様突起ガ明カニ自律性痙攣ヲ起スモノデアルト報ジテキル。乍然茲ニ注意スベキハ, 突起内ニ蛔蟲ガ迷入スレバ必ず結石症狀ヲ發現スルカト云フニ, 膽石ノ存在ガ必ズシモ臨床症狀ヲ伴ハナイガ如

ク、因子ノ如何ニ依ツテハ必ズシモソウデハナイノデアツテ、早期ニ炎症性變化ニ移行スルコトモアレバ、又何等ノ症狀ヲモ訴ヘナイコトモアル。譬ヘバ最近常田氏ハ激烈ナル症狀ヲ呈シタモノニ於テ6條ノ蛔蟲ガ突起内ニ充滿シ限局性壞疽性變化ヲ認メタト報ジ、佐伯氏等ハ蟲様突起炎間歇時手術例ニ於テ蛔蟲頭部ガ突起内ニ嵌入セル例ガ在ツタト報ジ、又上井、澤崎氏等ハ婦人科の疾患手術時ニ際シ、何等ノ炎症性變化ヲモ認メナイ突起内ニ蛔蟲ガ迷入シテキルコトガシバシバアルト報ジテキル。

急性蟲様突起炎ガ後腹膜腔ニ穿孔セル場合ノ治療方針ニ就テ

長濱病院外科 長 岡 浩 敏 郎 (京都外科集談會昭和14年4月例會所演)

第1例：患 者：65歳，女

現病歴：約3週前輕度ノ急性蟲様突起炎症狀ヲ呈シ、之ガ輕快スルト共ニ右側腹部ガ疼痛性ニ腫脹シ、惡寒戰慄ト強度ノ弛張熱ヲ伴ヒ、次第ニ増惡シテ極度ニ衰弱スルニ至ツタ。

現 症：栄養著シク衰へ、脈搏頻數微弱。右側腹部瀰蔓性浮腫性ニ腫脹、局所ノ溫度上昇並ビニ波動ヲ證明シ、壓痛激シク、右下肢ハ屈曲シ伸ビズ。廻盲部ニ著變ヲ認メズ。

診 斷：右側腹部熱性膿瘍

手 術：輸血後、右側腹部ヲ後方ヨリ切開スルニ、後腹膜腔ヨリ黃色惡臭アル濃稠膿ヲ多量ニ排出、膿瘍腔ハ肝臓後方ニマデ及ビ下方ハ廻盲部ニ向フ。恐ラク急性蟲様突起炎ガ後腹膜腔ニ穿孔シタモノナランモ、一般狀態惡ク單ニ排膿管ヲ挿入セルノミニ止ム。

經 過：創面ヨリノ排膿極メ多量、3日目ニ糞瘻形成、8日目ニハ創面カラ蛔蟲ガ排出サレ、術後3週目頃ヨリ次第ニ下熱、4週目ニ右腰部ニ對切開ヲ施シ、以後創ハ次第ニ縮小、11週目ニ輕快退院。

第2例：患 者：30歳，男

現病歴：3日前突然腹痛アリ、驅蟲劑ヲ服用シタトコロ、2日前ヨリ右側腹部ニ疼痛性硬結ヲ來シ、惡寒戰慄ト共ニ高熱ヲ伴フニ至ツタ。發病來惡心、嘔吐ハナイ。

現 症：一般狀態ハ比較的良。體溫39.5°C。右側腹部ニ瀰蔓性浮腫性硬結アリ、壓痛甚ダシクBlumberg氏症候陽性、廻盲部ニハ輕度ノ壓痛アルノミ。右下肢ヲ屈曲シ、伸展ニ際シ強度ノ牽引痛ヲ訴フ。

診 斷：急性蟲様突起炎ノ後腹膜腔内穿孔。

手 術：右直腹筋外切開ニテ開腹蟲様突起ハ盲腸ノ後方ニ癒着、術野ニ大網ヲ取出シ得ズ。Lガーゼニテ充分防禦セル後手指ニテ剝離スルニ、後腹膜腔内ニ在ツタ濃稠惡臭性ノ膿ガ1個ノ糞石ト共ニ多量ニ流出セルヲ以テ之ヲ吸引排除シタル後蟲様突起ヲ逆行性ニ切除シ、後腹膜腔トノ交通部ニLゴム¹排膿管ヲ挿入。次イデ右側腹部ニ斜切開ヲ施シテ尙相當量ニ殘存セル膿ヲ排出シ、膿瘍腔ガ肝臓下面ニマデ及ンデキルコトヲ確メタル後、Lゴム¹排膿管ヲ挿入ス。

經 過：術後3日目カラ平熱トナツタガ、2ツノ創口カラハ惡臭性アル濃厚膿ヲ多量ニ排出、16日目ニ廻盲部ノ排膿管除去、22、26日目順次右側腹部ノ排膿管ヲ短縮、4週目ニハ後方ノ排膿管除去、5週目ニ全治ス。

第3例：16歳，男

病 歴：8日前ニ廻盲部ニ鈍痛アリ、翌日驅蟲劑ヲ服用シタトコロ、ソノ晩ヨリ右下肢ヲ伸展スルト右側腹部ニ鈍痛ヲ來ス様ニナリ、2日前ヨリ急ニ惡寒戰慄ト共ニ高熱、嘔吐ヲ伴ヒ、同時ニ右側腹部ニ疼痛性腫脹ヲ來スニ至ツタ。

現 症：第2例ト全ク同様。

診 斷：急性蟲様突起炎ノ後腹腔腔内穿孔

手 術：第2例ノ失敗ニ鑑ミテ廻盲部ノ創ヲ全然清潔ニシヨウト志シタ。先ヅ右側腹部ニ切開ヲ施シ、惡臭性濃稠膿ヲ多量ニ排出シテ膿瘍腔内壓ヲ低減セシメ、次デ右直腹筋外切開ニテ開腹スルニ局所ノ所見ハ第2例ト全然同様デ、大網ハ全然之ヲ求メ得ズ。蟲様突起ハ盲腸後方ニ於テ後腹膜ト癒着ス。第2例ト同様、ガーゼヲ防禦ヲ充分ニナシ、手指ニテ剝離スルニ今度ハ出血スルノミデ肉眼的ニ膿ハ殆ンド證明セズ。局所ヲ充分ニ清拭シツ、逆行性ニ蟲様突起ヲ切除ス。盲腸後壁ハ後腹腔腔ヘノ穿孔部ヘ縫合シテ膿瘍腔トノ交通ヲ遮斷シ、腹腔ハ大部分一次的ニ閉塞ス。初メノ右側腹部ノ創ヲ更ニ改メテ檢スルニ膿ヲ混ヘタル血液ヲ多量ニ排出シ、膿瘍腔ハ上ノ2例ト同様右肝臓ノ後方ニマデ及ンデキル。排膿管ヲ挿入シテ手術ヲ終ル。

經 過：極メテ順調、廻盲部ノ創ハ殆ンド一次的ニ治癒シ、右側腹部ノ創モ排膿少ク、2週目ニハ排膿管ハ自然ニ除去サレ、術後3週目ニ全治ス。

考 察：第1例ノ如ク全身状態不良ノ場合ニハ單ニ右側腹部ニ切開ヲ加ヘルノミデモ止ムヲ得ナイガ、然ラザル場合ニハ之ノミデハ糞瘻ヲ形成シ易ク、創ノ治癒モ非常ニ遷延シ且ツ後ニ再ビ根治手術ヲ要スル。第2例ノ如ク先ヅ蟲様突起ヲ切除シタル後ニ右側腹部ヲ切開、排膿スル方法ハ上述ノ如ク經過不良デ感心シナイ。ヨツテ我々ハ第3例ノ方法ニ歸結シタノデアルガ、コノ方法ニ依ルト豫メ排膿シテ膿瘍腔内壓ヲ低減シテアルカラ膿ガ廻盲部ノ創ヘ逆流スル患ヒガナク、又蟲様突起剝離時ニ於ケル出血ハ却ツテ洗滌ノ役目ヲナシテ膿瘍腔ヘ排出スルカラ廻盲部ノ創ハ殆ンド汚染サレズニ濟ム。從ツテ大網防禦スルマデモナイ。且ツ盲腸後壁デ穿孔部ニ於ケル交通路ヲ遮斷スルカラ腹腔ヲ一次的ニ閉塞シテモ差支ヘナク、從ツテ治癒期間ヲ非常ニ短縮シ得ル。

巨大ナル大陰唇象皮病（標本供覽）

金 澤 紀 四 五 郎（京都外科集談會昭和14年4月例會所演）

患 者：30歳，女，農（京都府下在住）（昭和14年28/IV入院）

主 訴：右鼠蹊部ノ無痛性腫瘍

現病歴：10歳頃即チ凡ソ20年前ヨリ右鼠蹊部ニ無痛性腫瘍ヲ來シ放置セル所次第ニソノ大サヲ増シテ今日ニ至ル。其間何時トハ無シニ腫瘍ノ表面ヨリ漿液性分泌物アリ、2,3年前ヨリ1ヶ月ニ2—3回惡寒戰慄ト共ニ數時間高熱ヲ發スルヲ常トセルモ、ソノ時腫瘍ノ表面ノ發赤ヲ氣付キシ事ナシ。血尿乃至尿ノ乳糜樣濁濁ヲ認メシ事無シ。

既往歴：生來京都府下ニ在住シ南日本ニ旅行セシ事無シ。

家族歴：特記スベキ事ナシ。

現 症：全身所見。體格、骨格、榮養共ニ中等、脈搏 92/m、整調、緊張強。胸、腹部臓器ニ著變ヲ認メズ。

局所所見。右鼠蹊部ニ巨大腫瘍アリ、圓形、弾力性ニ乏シク、被覆皮膚皺襞少ク、末梢部ニ褐色色素沈着及ビ表皮脫落ヲ見ル。皮膚感覺鈍麻ス。腫瘍ノ大サハ上下50糎、厚サ17糎、周圍57糎。コノ腫瘍ノ上内方ニ尙一ツ上下27糎、周圍19糎ノ同様ノ腫瘍アリ。溫度上昇ハ認メズ、弾力性硬、表面ハ凹凸性、壓痛無キモ指壓ニヨリ著明ニ壓窩ヲ殘ス。左右小陰唇ハ健在シ、主腫瘍ハ右大陰唇ヨリ右上腿ノ上2/3位ニ互ル莖部ニテ連リ、小腫瘍ハ右大陰唇、陰阜、左大陰唇ヨリ發セルモノナリ。

血液像：白血球數11800、中性多核白血球數71.5%、 γ グロブリン γ 仔蟲ヲ認メズ。

尿所見：透明ニテ_Lフイリヤ⁷仔蟲ヲ證明セズ。

診 斷：象皮病

手術 (3/V)：腫瘍摘出術ヲ行フ。腫瘍ハ皮膚及ビ皮下組織ノミカラ發生ス。右鼠蹊部淋巴腺ガ數個腫張セルヲ認メコレヲモ摘出ス。

摘出標本(供覽)：重量ハ19.9gナリ。

術後経過：手術創ハ一部感染ヲ開セシモ其後経過ハ順調ニシテ旬日ヲ出ズシテ輕快退院ノ見込ナリ。

特發性脱疽ノ腰部交感神經節切除術後ニ現ハレタル急性壊死ニ就テ

三 好 爲 一 (京都外科集談會昭和14年4月例會所演)

患 者：33歳，男 (昭和14年10/III入院)

主 訴：右足ノ疼痛

現病歴：昨年12月初旬何等ノ誘因ナク右趾ニ寒冷感ヲ覺エ，本年1月ニハ歩行ニ際シテ右足特ニ右趾ニ疼痛ヲ來ス様ニナリ，當時ハ安靜ニ依ツテ疼痛ハ輕減スルガ常デアツタガ，最近デハ持続性ニ激痛ヲ來シ，爲ニ食嗜，睡眠モ障礙セララルニ至ツタ。酒ハ中等度ニ飲ムガ煙草ハ1日ニ20本入り4箱ヲ喫ム。

既往症，家族歴：特記スベキモノナシ。

現 症：一般所見：體格，榮養中等，呼吸安靜，脈搏ハ正，緊張良。他ニ特別ノ異常ナシ。

局所所見：疼痛ノタメ右下肢ヲ抱エル様ナ姿勢ヲトツテキルガ，右下肢ガ特ニ萎縮シテキル様ニハ見エヌ。只右下肢ガ左側ニ比シテ蒼白デ壊死ハ存在セヌガ，足關節以下ニ著明ナ_Lチアノーゼ⁷ガアリ，コノ部ニ激痛ヲ訴ヘル。右足關節上方約3横指以下ハ冷タク觸レ，末梢ニ至ルニ從ヒソノ度著シク，右足背動脈ノ搏動ハ觸レズ。右膝蓋動脈ノ搏動モ左側ニ比シテ弱ク，軟ク觸レ得ル程度デアル。股動脈ニハ左右ニ差異ヲ認メズ。

知 覺：右足關節以下ハ知覺，痛覺共ニ鈍麻，更ニ右足趾ノ中央以下並ニ右趾ニハ知覺，痛覺ノ脱失ヲ認メル。

運 動：右足關節ハ疼痛ノタメ，自働運動障礙サレ，右趾ノ自働運動ハ全ク障礙サレテキル。

反 射：右膝蓋腱反射，_Lアキレス⁷腱反射共ニ弱ク，兩側ニ足搭棚ヲ證明ス。

尿所見：血液像，赤血球沈降速度ニハ著變ナク，高血壓ヲ證明セズ。血清₂氏反應，村田氏反應ハ陰性。

モスコウウィツツ氏検査：右側ハ甚シク遲延シテキル。

藥理學的検査：_Lアドレナリン⁷ニハ強陽性，_Lピロカルピン⁷ニモ陽性。

_Lポブリテオグラフィー⁷：右側ハ直線狀デアル。

手 術：腹膜外右側腰部第IV，V交感神經節切除術。

經 過：術後1時間目ニ右下肢ヲ觸診シテ見ルニ，下腿ノ中央以下ハ寒冷デアリ，足背動脈及膝蓋動脈ノ搏動ヲ觸レズ。術後第2日目ニハ右下肢ノ寒冷，右足ノ_Lチアノーゼ⁷著明トナリ，右下肢ニ激痛ヲ訴ヘルニ至ル。以來_Lチアノーゼ⁷ハ遂ニ壊死ニ進ミ，壊死ハ漸次上方ニ向ヒ擴リ，術後26日目ニハ脛骨突起ノ下約2横指ニ及ビ，コノ部デ停止シタ模様デアツタカラ，術後第29日目ニ膝蓋骨約3横指上方デ下肢切斷術ヲ施行ス。尙腹部ノ手術創ハ第I期癒合ヲ營ンデキタガ，術後第9日目ニ疼痛ヲ堪ヘル際ノ腹壓ニヨツテ呻吟シタ。

コハニ興味アル事實ハ切斷シタ下肢ノ膝蓋動脈部ニ約7cm長ニ互ツテ血栓ヲ證明シタコトデアル。

考 察：特發性脱疽ニ交感神經切除ヲ行ツテ，上述ノ様ナ結果ヲ來スコトハ稀デアル。下腿ノ急性壊死ハ血栓ニヨルモノト理解シ得ルガ，果シテ術前ヨリ血栓ノ存セシヤ否ヤハ不明デアル。手術ハ慎重ニ行ヒ，特ニ血管損傷ノナキ様注意シタカラ，手術ノ操作ニヨル血栓發生ハ除外シ得ルト信ズル。從ツテ今ソノ原因ト考ヘラレルハ，術前ニ既ニ中心部ノ血管壁ニ接シテ血

栓ガ存シ、末ダ管腔ヲ閉塞シテキナカツタモノガ、交感神経節切除ニヨツテ管腔ガ擴大シ、爲ニ血栓ガ剝脱、遊離シ、管腔狹キ末梢部ニ停留シテ新ニ血栓ヲ生ジ、該部ニ於テ血行ヲ遮斷シテ、急性壊死ヲ惹起シタモノデアラウ。又若シ前述ノ如キ原因ニ非ズトスレバ、交感神経節切除ガ血管周囲交感神経ニ刺戟的ニ作用シテ血栓ヲ生ジタトモ解シ得ルガ、コノ間ノ消息ハ複雑多岐デアルカラ、交感神経節切除ガ果シテ如何ニ血栓發生ニ原因シタカハ今後ノ研究ニ俟ツベキデアル。

一種ノ血管運動栄養神経性疾患ノ1治驗例

金 澤 紀 四 五 郎 (京都外科集談會昭和14年4月例會所演)

患 者: 21歳, 女

主 訴: 兩足部ニ於ケル難治ノ潰瘍

現病歴: 幼時ヨリ兩下腿ヨリ足部ニカケテ無痛性ノ水泡ヲ生ジ、之ガ自潰セル後ニハ潰瘍ヲ生ジ、數ヶ月ニシテ漸ク治癒スルヲ常トス。斯ル障礙ハ特ニ冬期ニ於テ甚シカリキ。現在モ兩側趾部ニ數ヶノ潰瘍ヲ有ス。尙時折兩下腿ヨリ足部ニカケテ知覺異常ヲ來スコトアリ。歩行時兩膝部ニ鈍痛ヲ覺ユル事アルモ其以外ニハ疼痛ラシキモノ無シ。

現 症: 兩下腿足部ニハ全體トシテ萎縮ヲ認メズ。但シ兩下腿中央以下ノ毛髮ハ殆ンド脱落セリ。兩側特ニ左側第I趾ハ著シク肥大シ且ツ内齦位ヲ呈セリ。コノ肥大ハ軟部ノミナラズ骨ノ肥厚ニヨルモノナリ。趾ノ先端ハ一般ニ暗赤色ニシテ爪ノ變形、彎曲アルモ、特ニ左第I, IV趾, 右第I, II趾ニ於テ著明ニシテ、此部ノ趾端ニハ徑0.4乃至1.0厘米ノ無痛性潰瘍アリ。治癒ノ傾向甚ダ少シ。足背動脈, 後脛骨動脈ノ搏動ハ兩側トモ全ク正常ト異ラズ。兩側下腿筋ノ筋力弱ク且緊張低シ。膝蓋腱及ビ「アヒレス」腱反射ハ兩側トモ全ク喪失ス。注目スベキ所見トシテ兩下腿下部ヨリ足部ニ於テ著ナル知覺障礙アリ。之ハ尖端ニ近キ程強く足ノ前1/3部ニ於テハ知覺全ク喪失シ、觸覺, 痛覺, 溫度覺, 深部感覺ノスベテノ種類ニ於テ殆ンド同程度ニ障礙セラル。

I. 肢: 兩側指部ハ輕度ニ暗赤色ニシテ光澤皮膚 (glossy skin) ノ傾向アリ、爪モ多少變形シ粗糙ナリ。潰瘍ハ認メズ。前膊筋及ビ掌筋ノ筋力減弱。二頭及ビ三頭膊筋反射及ビ橈骨、尺骨反射喪失。兩側ノスベテノ指ニ各種ノ知覺スベテ鈍麻ス。橈骨動脈ノ搏動ハ正常。即チ上肢ノ變化モ下肢ト同性質ナレドモ程度ガ輕小ナルノミ。尺骨神經, 腓骨神經, 大耳殼神經其他全身何處ニモ神經肥厚ヲ證明セズ。腦脊髓液ニ變化ナシ。「ミエログラム」ニモ異常ヲ認メズ。藥力學的検査: 「アドレナリン」(-), 「ピロカルピン」(±)。

以上要スルニ本例デハ四肢末端部ノ栄養障碍ト神經麻痺(主トシテ知覺)トガ著明デアツテ、血行障碍ハ至ツテ輕度デアル。且ツ今迄ニ大シタ疼痛ヲ來シタコトガナイ。

本病ガ患者ノ幼時ヨリ始ツテ10年以上ノ經過ヲモツテ居ル事, 及ビ身體ノ何所ニモ神經肥厚ノナイ事カラ癩ハ除外出來ル。又知覺麻痺ノ狀態ハ脊髓空洞症ニ於ケル分離性帶狀麻痺トハ全然異ルモノデアル。唯脊髓空洞症ノ一異型ニ栄養障碍ヲ主徵トスル Morvan 氏病ナルモノガアル。之ハ兩側又ハ一側ノ各指先端部ニ難治ノ潰瘍ヲ生ジ、著明ナル知覺障碍(溫, 痛覺ノミナラズ他ノ知覺モオカサル)ヲ伴フモノデ、一寸本例ノ所見ニ似テ居ル様ニ見エル。併シ之ハ從來ノ記載デハ上肢(手)ニ來ルモノデアル。元來脊髓ノ何處カ1ヶ所ニ病變ガアツテ本例ノ如ク四肢ニ對稱性ニ而モツノ末端部ノミニ變化ヲ呈スルトイフ事ハ甚ダ考ヘ難イ事デアル。尙

Morvan 氏病デハ手ニ著明ナ皮膚肥厚ヲ來スガ本例ニハソレガナイ。

要スルニ本例ハ四肢末端ニ對稱的ニ來タ榮養障礙ト言フ點カラシテ Raynaud 氏病其他ノ血管運動榮養神經性疾患ノ範疇ニ屬スルモノト考ヘルノガ最モ妥當デアル。併シ疼痛發作ハナク又知覺障礙ノ強イ事等カラ無論 Raynaud 氏病ヤ、肢端紅痛症デハナク、比較的近イノハ慢性肢端假死症 (Acroasphyxia chronica) デアラウト思フ。即チコノ疾患ハ小兒期ヨリ徐々ニ發病スル四肢末端部ノ對稱性血管運動障礙 (Asphyxie) デアツテ、通常疼痛ヲ缺如シ罹患部ノ肥大 (稀ニ萎縮) ト同時ニ著明ナル知覺障礙ヲ伴フ。潰瘍、壞疽ヲ來スコトモアリ得ル。コレガ肢端假死症デアルガ吾々ノ例ハコレトモ異ツテキテ、最モ大切ナ症狀ノ肢端ノ假死 (Asphyxie) ガ明カデナイ。結局本例ハ從來記載サレタ血管運動、榮養神經性疾患ノ何レニモ一致シナイ。併シコノ範疇ニ屬スル疾患即チ Raynaud 氏病、肢端紅痛症、肢端假死症、指端知覺異常症 (Acroparästhesia)、聳皮症等ハ相互ニ相關聯シタモノデ、ソノ間ニハ移行型ト認メラレルモノモ尠クナイ。即チ症候的ニ云ヘバ血管運動障礙、榮養障害、知覺障礙ノ3者ガ異ツタ程度ト異ツタ組合セニ於テ現ハレテ居ルモノト考ヘ得ル。從ツテ本例ノ如ク榮養障礙ト知覺障礙ノ2ツガ著明デ血行障礙ノ輕微ナ場合モ當然アリ得ルト思フ。

要之、本例ハ從來記載サレタ特定ノ疾患ニハ一致シナイガ、矢張血管運動・榮養神經性疾患ノ範疇ニ屬スルモノト考ヘル。

手術 (昭和14年10/II): 兩側腰薦部交感神經切除術 (右 S_1 , 左 $I_{4,5}$, $I_{5,6}$, S_1)。術後約10日ニシテ潰瘍ハスベテ全ク治癒セリ。知覺障礙モ幾分輕快セルモ左程著明ニハ非ズ。

コノ手術ニヨツテ潰瘍ガ速ニ治癒シタ事ハ始メカラ血行障礙ガ著明デナカツタ點ヨリ考ヘテ、其理由ヲ血行ノ恢復ニ歸スル事ハ困難デアル。下肢ニ於ケル血管運動・榮養神經ノ失調狀態ガコノ手術ニヨツテ改善サレタ結果トモ想像サレルシ、又佐伯博士ノ實驗ニ從ツテ『交感神經支配ガ遮斷サレ、爲ニ配下一切ノ組織細胞ノ生活力ガ增強サレタ』結果トモ考ヘラル。

臨床診断ト手術所見

蜘蛛膜囊腫ヲ伴ヘル聽神經「ノイリノーム」

荒 木 千 里 (京都外科集談會昭和14年4月例會所演)

聽神經「ノイリノーム」ノ周圍ニ蜘蛛膜囊腫ガアツテソノ爲ニ手術時腫瘍ノ發見ヲ困難ニシ、或場合ニハ單ナル囊腫ト誤認セラレ死後剖檢ニヨツテ始メテ聽神經腫瘍ガ見出サレテ人ヲ驚カス事ガ少クナイ。他面小腦々橋隅角部ニ於ケル腫瘍ナキ眞ノ囊腫性蜘蛛膜炎ノ來ルコトガアル。殊ニ之ガ内耳ノ慢性炎症ニ續發スル場合ニハ症狀的ニモ聽神經腫瘍ニ酷似スルガ故ニ特ニ鑑別上注意ヲ要スル。