

會 員 動 靜

入 會

朝鮮慶北安東邑法尙町白石醫院

東京都本郷區駒込千駄木町20 千駄木會館內

臺灣高雄州東港郡東港 451

大阪府泉南郡貝塚町

白 石 泰 星

渡 邊 弘

林 茂 盛

大阪市立貝塚千石莊病院

轉 居

廣島局氣付 曉第7143部隊

高山市天滿町 3丁目 高山赤十字病院內

東京都本郷區駒込富士前町 3番地

奈良縣山邊郡丹波市町大字川原城 天理第 1 病院內

松江市母衣町 200 松江赤十字病院外科

東京都本郷區駒込動坂町 東京都立駒込病院

前橋市田中町65 冢坂清次郎方

和歌山縣伊都郡應其村

岡山陸軍病院 病院長

和歌山市赤十字病院外科

岐阜市司町 3 岐阜縣病院外科

西宮市分銅町24

小 田 茂

谷 口 杲
(中田改)

古 川 明

八 牧 力 雄

清 水 資 明

勝 原 德 夫

淺 見 友 輔

鈴 木 正 隆

小 林 幸 五 郎

千 頭 輝 雄

青 木 一 郎

庄 山 省 三

Berichtigung : Im Aufsatz über die Immunisierung der Harnblase von H. Kato, Bd. 20, 1943, S. 407 muss (S. 19), Zeile 4 von unten, (S. 423) heißen.

前號所載「土耳其鞍外海綿狀血管腫ノ1例」
渡邊論文附圖

波 邊 論 文 附 圖

第 1 圖

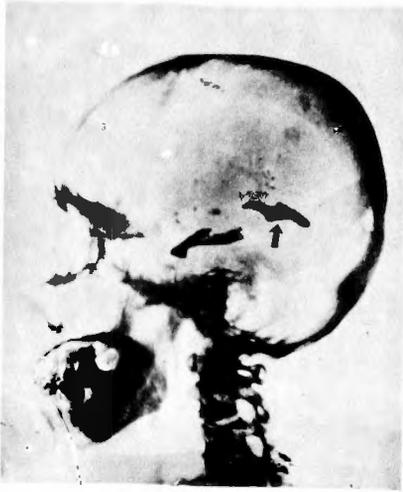

第 2 圖



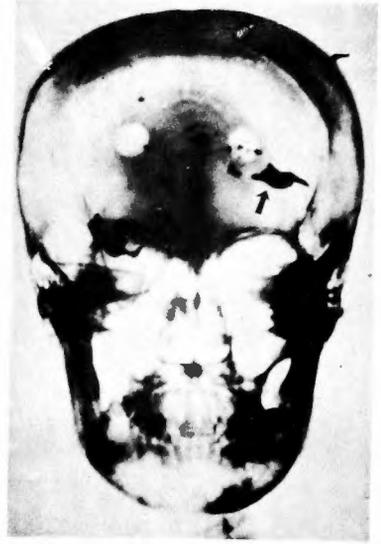

第 3 圖

腫瘍底面ヨリ撮影



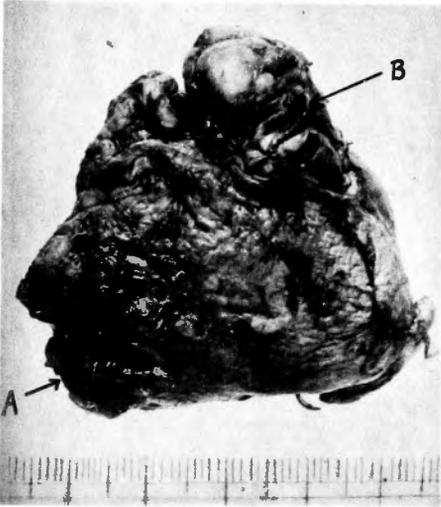

第 4 圖

腫瘍上ヨリ撮影



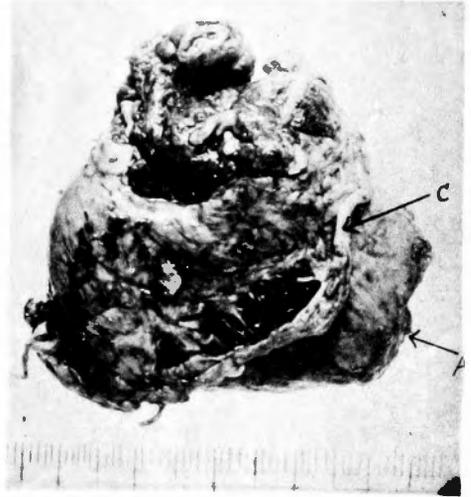

第 5 圖

組織所見 (弱擴大)



第 6 圖

組織所見 (第 5 圖 Aノ部強擴大)



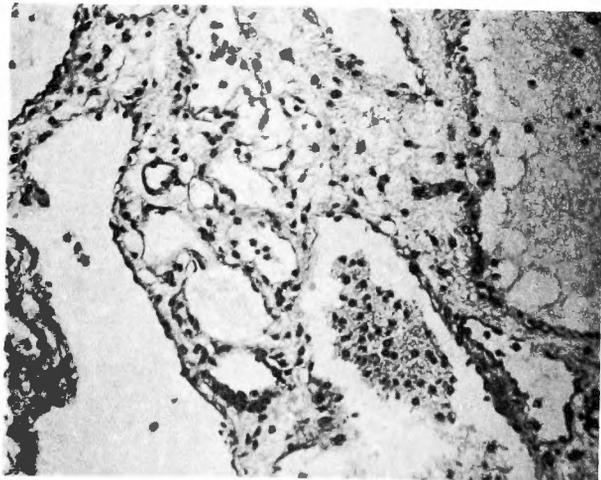

A: 腫瘍組織 B: N. oculomotorius, N. trochlearis C: Tentorium cerebelli ノ一部